

# 第95回中部肺癌学会

Abstract of the Meeting of Chūbu Branch, Japan Lung Cancer Soc.

Sept.12 (2009) (財)三重北勢地域地場産業振興センター  
じばさん三重 6階ホール

日本肺癌学会中部支部

Chūbu Branch, Japan Lung Cancer Soc.

## —— 会場および交通案内 ——

財団法人三重北勢地域地場産業振興センター「じばさん三重」  
〒510-0075 四日市市安島一丁目3番18号 TEL (059)353-8100  
ホームページアドレス <http://www.miesc.ne.jp/jibasanmie/>

### ◎交通機関

1. 「近鉄 四日市駅」北改札口を出て階段を降りて直進し、通りを左へ進み、ララスクエア（アピタ）内を通り抜けて徒歩5分です。（ララスクエアの西隣に直結）南改札を出た場合は西出口から市民広場を通過して徒歩5分です。（博物館の北隣）なお、「近鉄 名古屋駅」より、急行で35～40分、特急（料金追加）で30分です。いずれも、1時間に3本程の運行です。
2. 「JR 四日市駅」より、車で5分、徒歩25分です。
3. 「東名阪自動車道 四日市インター」より、湯の山街道を通り車で15分です。数少ない地下駐車場が一杯になりましたら、隣の「ララスクエア」駐車場（有料）などをご利用下さい。



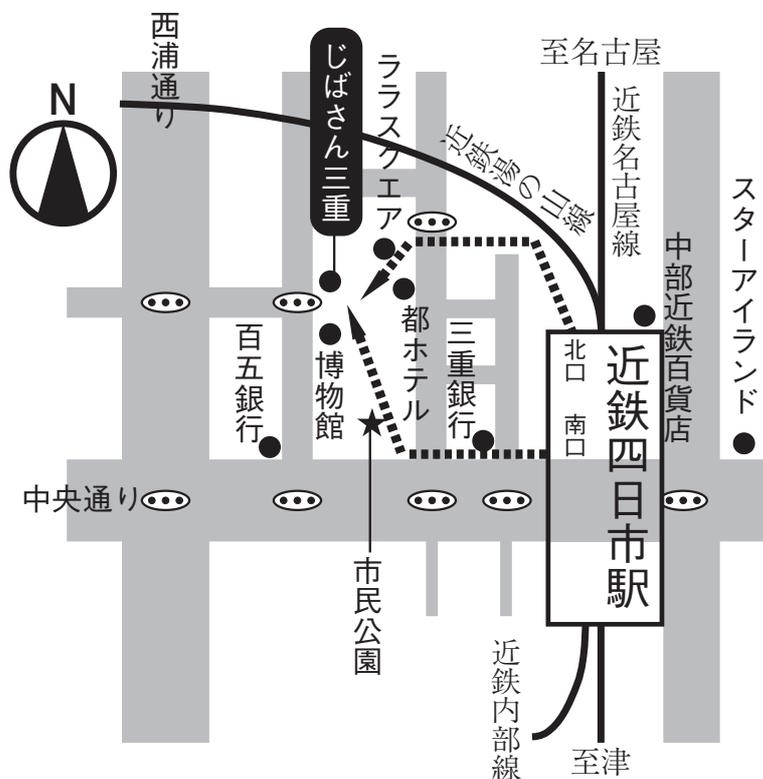

## —— お願い ——

- 演説時間6分、討論4分（時間を厳守してください）
- パソコン発表（事務局で用意するPCはWindows XPのみ）でプロジェクターは一台です。使用できるアプリケーションはPowerPoint 2000-2007、動画の使用はご遠慮ください。データはCD-R（DVDは不可）またはUSBフラッシュメモリーにてご持参ください。スライド枚数の指定はございません。
- 雑誌「肺癌」掲載用の抄録原稿（演題名、所属、氏名と抄録本文200字以内）とデータを当日会場でご提出下さい。
- 2009年度支部会費（2,000円）を未納の方は、学会会場または振替でお納めください。
- 参加者は会場整理費1,000円をお納めください。
- ホームページアドレス <http://www.ccs-net.co.jp/>

# 第95回中部肺癌学会

2009年9月12日（土）

午前9時45分～

○会場

じばさん三重 6階ホール

○幹事会会場

じばさん三重 5階情報交換室1

**会長 池田 拓也**

市立四日市病院 呼吸器科

# プログラム

## 開会の辞 (9:45)

### I Solitary fibrous tumor (SFT) (9:50～10:20)

(座長) 島本 亮 (三重大学 呼吸器外科)

1. 肺内に発生したSolitary Fibrous Tumorの1切除例  
名古屋大学 呼吸器外科：川口 晃司 他
2. 神経原性腫瘍を疑うも術前診断を変更したSolitary fibrous tumor1例  
名古屋市立大学 免疫・腫瘍外科学：森山 悟 他
3. Solitary fibrous tumor of pleuraの2例  
NHO 三重中央医療センター 呼吸器外科：樽川 智人 他

### II 肺癌1 (転移・その他) (10:20～10:50)

(座長) 佐藤 光夫 (名古屋大学医学部 呼吸器内科)

4. 骨格筋転移を来した肺腺癌の1例  
NHO 三重中央医療センター 呼吸器科：藤本 源 他
5. III 期非小細胞肺癌症例の骨転移発症に関する検討  
三重大学医学部附属病院 呼吸器内科：小林 裕康 他
6. G-CSF 産生肺多形癌の1剖検例  
名古屋市立大学大学院医学研究科 腫瘍・免疫内科学：中尾 心人 他

### III 肺癌2 (診断) (10:50～11:20)

(座長) 宇佐美 範恭 (名古屋大学 呼吸器外科)

7. 同一肺葉内重複肺癌の1切除例  
三重大学 呼吸器外科：島本 亮 他
8. 感染性巨大肺嚢胞切除後の縦隔型肺癌と考えられた1例  
名古屋大学医学部 呼吸器内科：奥村 隼也 他
9. 原発不明肺癌にゲフィチニブが著効した1例  
愛知県がんセンター中央病院 胸部外科：厚田 幸子 他

### IV カルチノイド (11:20～11:50)

(座長) 矢野 智紀 (名古屋市立大学 免疫・腫瘍外科学)

10. 気管支鏡下擦過細胞診で術前診断を得たProGRPが異常高値を示した非定型的肺カルチノイドの1切除例  
鈴鹿中央総合病院 呼吸器外科：遠藤 克彦 他
11. 胸腺カルチノイドの一例  
公立陶生病院 呼吸器・アレルギー内科：木村 元宏 他
12. 多発性内分泌腫瘍(MEN I型)に合併した胸腺カルチノイド、気管支カルチノイドの1例  
聖隷三方原病院 呼吸器センター外科：吉井 直子 他

**昼食・幹事会 (12:00～12:50)**

**特別講演 (13:00～14:00)**

(座長) 池田 拓也 (市立四日市病院 呼吸器科)

「小さい肺癌のCT診断－生検する？手術する？経過観察する？－」

国立がんセンター中央病院 放射線診断部 楠本 昌彦

**V リンパ増殖性疾患・その他 (14:10～14:50)**

(座長) 安部 崇 (大垣市民病院 呼吸器科)

13. CT検診によって発見された肺MALTリンパ腫の1例

JA長野厚生連篠ノ井総合病院 呼吸器科：池川香代子 他

14. 左肺門リンパ節発生のCastleman病の1例

名古屋大学 呼吸器外科：岡川武日見 他

15. 自然縮小を認めた縦隔セミノーマの2例

信州大学医学部 内科学第一講座：小坂 充 他

16. Pancoast症候群を来したMSSA膿瘍の1例

静岡県立静岡がんセンター 呼吸器科：森井 栄 他

**VI 肺癌3 (合併症) (14:50～15:30)**

(座長) 油田 尚総 (三重県立総合医療センター 呼吸器内科)

17. ゲフィチニブ奏効中に両側気胸を発症した肺腺癌の1例

岐阜市民病院 呼吸器内科・腫瘍内科：二村 洋平 他

18. 傍腫瘍性神経症候群が先行した肺小細胞癌の1例

三重県立総合医療センター 呼吸器内科：大西 真裕 他

19. 紅皮症で発症した肺未分化癌の1例

大垣市民病院 呼吸器科：安田 諭 他

20. 放射線化学療法後に肺アスペルギルス症を発症した肺癌の1例

国立病院機構長良医療センター 呼吸器内科：大西 涼子 他

**VII 症例 (15:30～16:00)**

(座長) 伊藤 源士 (市立四日市病院 呼吸器科)

21. 気管支脂肪腫の1例

愛知県がんセンター愛知病院 呼吸器外科：坂倉 範昭 他

22. 中部気管の狭窄に、ダンベル型STデューモンステントを挿入した食道がんの1例

国立病院機構名古屋医療センター 呼吸器科：堀 和美 他

23. 大量血胸にて発症した悪性胸膜中皮腫の1例

三重県立総合医療センター 呼吸器外科：天白 宏典 他

**閉会の辞 (16:00)**