

第118回日本結核病学会東海地方学会
第100回日本呼吸器学会東海地方学会

社) 日本呼吸器学会東海支部 URL:<http://tokai.umin.jp/>

会 期 2011年10月29日(土) 午後0時25分より
2011年10月30日(日) 午前9時より

会 場 アクトシティ浜松コンgresセンター
静岡県浜松市中区板屋町111-1
TEL 053-451-1111 (代表)
A会場 (3階 31会議室)
B会場 (4階 41会議室)
C会場 (4階 43-44会議室)

会 長 橋爪 一光

〒432-8580 静岡県浜松市中区富塚町328
浜松医療センター 呼吸器科
TEL: 053-453-7111 FAX: 053-452-9217

会場案内図

3F



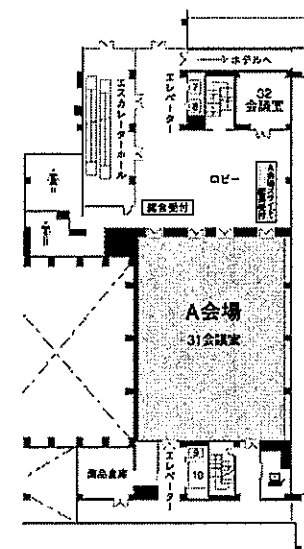

4F



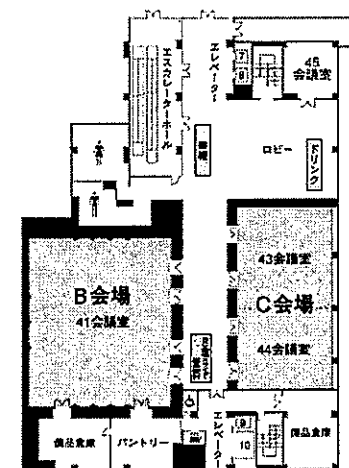

お 願 い

- 1) 一般演題は発表時間 6 分、討論 3 分、時間厳守でお願いします。
- 2) 発表はすべてPCプレゼンテーションで、一面映写です。発表データをCD-R、またはUSBメモリーにてご持参いただき、発表の30分前までに各会場前で受付及び動作確認をしてください。(2日目朝は8時30分より受付開始します。)
- 3) 動画は使用出来ません。また、スライド枚数の指定はございません。
- 4) 主催者側で用意するPCはWindows、アプリケーションはPowerPointです。
発表データはWindows版PowerPoint2010で作成してください。
データファイル名は「演題番号+氏名.pptx」としてください。
- 5) 一般演題座長の先生は、ご担当セッション20分前までに各会場座長受付にて受付をしてください。
- 6) 日本結核病学会誌に掲載希望の方は抄録(演題名、所属を含め200字以内、B5版、ワープロ使用)をスライド受付時にご提出下さい。
- 7) 参加者は、参加費として3,000円(会場整理費2,000円+セミナー参加費1,000円)を納め、参加証(ネームカード)をお受け取り下さい。
会場内では必ず参加証をお付け下さい。参加受付は3階です。
- 8) 参加証は学会出席証、セミナー参加証となりますので大切に保管して下さい。
- 9) プログラムは当日忘れずにご持参下さい。
- 10) 会場内は、すべて禁煙となりますので、ご理解・ご協力をお願いします。
- 11) ホームページアドレス <http://www.ccs-net.co.jp/>

会 場

アクトシティ浜松コンgressセンター

〒430-7790 静岡県浜松市中区板屋町111-1 TEL 053-451-1111(代表)

ホームページアドレス <http://www.actcity.jp/>

東名高速:

浜松I.C、浜松西I.C
より約30分

新幹線:

名古屋より浜松駅まで
ひかり約35分、こだま約50分



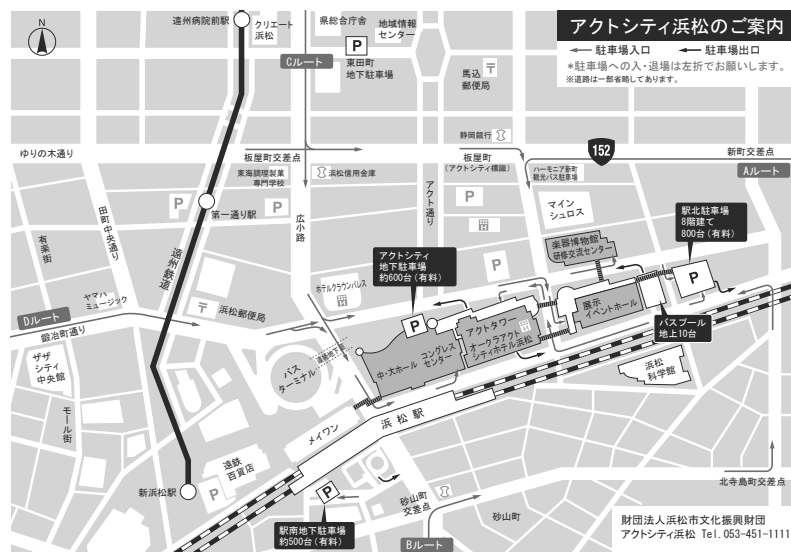

日程表

10月29日（土）

	A会場 3階 31会議室	B会場 4階 41会議室	C会場 4階 43-44会議室
9 : 00			
10 : 00			
11 : 00			
12 : 00			
		開会の辞	
13 : 00	12 : 30～13 : 15 肺癌－ 1 A-1～A-5	12 : 30～13 : 15 気管支喘息 B-1～B-5	12 : 30～13 : 06 肺炎－ 1 C-1～C-4
	13 : 15～14 : 00 肺癌－ 2 A-6～A-10	13 : 15～13 : 51 膠原病・血管炎－ 1 B-6～B-9	13 : 06～13 : 42 肺炎－ 2 C-5～C-8
14 : 00	14 : 00～14 : 45 肺癌－ 3 A-11～A-15	13 : 51～14 : 36 膠原病・血管炎－ 2 B-10～B-14	13 : 42～14 : 18 真菌・他感染症 C-9～C-12
	14 : 45～15 : 30 肺癌－ 4 A-16～A-20	14 : 36～15 : 12 間質性肺炎－ 1 B-15～B-18	14 : 18～14 : 54 胸膜・胸水－ 1 C-13～C-16
15 : 00	15 : 30～15 : 57 リンパ腫 A-21～A-23	15 : 12～15 : 48 間質性肺炎－ 2 B-19～B-22	14 : 54～15 : 39 胸膜・胸水－ 2 C-17～C-21
16 : 00		15 : 48～16 : 23 稀な病態 B-23～B-26	15 : 39～16 : 23 肺循環・睡眠時無呼吸症候群 C-22～C-26
17 : 00		16 : 40～18 : 10 イブニングセミナー	
18 : 00			
18 : 30			

日程表

10月30日（日）

	A会場 3階 31会議室	B会場 4階 41会議室	C会場 4階 43-44会議室
9:00			
	9:00～9:54 内視鏡検査・治療 A-24～A-29	9:00～9:36 サルコイドーシス B-27～B-30	9:00～9:45 結核－1 C-27～C-31
		9:36～10:03 IgG4関連疾患 B-31～B-33	
10:00	9:54～10:30 肺癌化学療法－1 A-30～A-33	10:03～10:48 過敏性肺臓炎・好酸球性肺炎 B-34～B-38	9:45～10:21 結核－2 C-32～C-35
	10:30～10:57 肺癌化学療法－2 A-34～A-36		10:21～10:48 非結核性抗酸菌症－1 C-36～C-38
11:00			
		11:10～12:10 特別講演	
12:00			
	12:20～13:20 代議員会	12:20～13:20 ランチョンセミナー	
13:00			
		13:30～14:00 総会	
14:00		14:00～15:00 教育講演	
15:00			
	15:00～15:54 縦隔腫瘍・転移性肺腫瘍 A-37～A-42	15:00～15:36 アレルギー・薬剤性肺障害－1 B-39～B-42	15:00～15:36 非結核性抗酸菌症－2 C-39～C-42
16:00		15:36～16:03 アレルギー・薬剤性肺障害－2 B-43～B-45	
		閉会の挨拶	
17:00			
18:00			
18:30			



第100回日本呼吸器学会東海地方学会セミナー

10月29日（土）

会場 イブニングセミナー1 16:40～17:25

座長：聖隷三方原病院 副院長 呼吸器センター長 丹羽 宏 先生

「抗がん剤感受性試験について」

聖隷三方原病院 呼吸器センター 呼吸器外科 棚橋 雅幸 先生

共催：日本イーライリリー株式会社

イブニングセミナー2 17:25～18:10

座長：聖隷浜松病院 呼吸器科 中村 秀範 先生

「膠原病肺 –Up to Date–」

浜松医科大学 第2内科 須田 隆文 先生

共催：塩野義製薬株式会社

10月30日（日）

会場 特別講演 11:10～12:10

座長：浜松医療センター 橋爪 一光 先生

「難治性呼吸器疾患『肺高血圧症の克服を目指して』」

千葉大学 呼吸器内科 教授 巽 浩一郎 先生

会場 教育講演 14:00～15:00

座長：浜松医科大学 准教授 千田 金吾 先生

「デジタル胸部X線像がもたらす医学教育の変革」

福井大学 名誉教授 特任教授 伊藤 春海 先生

後援：日本結核病学会東海支部

会場 ランチョンセミナー 12:20～13:20

座長：浜松医療センター 呼吸器科 笠松 紀雄 先生

「チーム医療は楽しい！食わず嫌いのあなたに、RSTのすすめ」

公立陶生病院 救急部 長谷川 隆一 先生

共催：フィリップス・レスピロニクス合同会社

第118回日本結核病学会東海地方学会

一 般 演 題

第100回日本呼吸器学会東海地方学会

A会場

第1日目(10月29日 土曜日)

(研修医アワード対象の演題番号には*が付いています)

12:30~13:15

肺癌-1 座長 公立陶生病院 呼吸器アレルギー科 木村 智樹

A-1 十二指腸および腹腔内転移を来した肺腺癌の1例

JA愛知厚生連江南厚生病院 呼吸器内科

浅野 俊明 他

A-2 化学療法中に急性虫垂炎を発症した肺小細胞癌虫垂転移の1例

名古屋第二赤十字病院 呼吸器内科

山羽 悠介 他

*A-3 腫瘍随伴による高カルシウム血症が誘因と考えられる急性腭炎を合併した肺扁平上皮癌の1例

刈谷豊田総合病院 呼吸器・アレルギー内科

小川 健人 他

A-4 小腸転移にて腸重積を繰り返した肺大細胞癌の1例

刈谷豊田総合病院 呼吸器・アレルギー内科

鈴木 嘉洋 他

A-5 肺扁平上皮癌のびまん性肝転移により劇症肝不全で死亡した1例

社会保険中京病院 呼吸器科

西尾 朋子 他

13:15~14:00

肺癌-2 座長 岐阜赤十字病院 呼吸器内科 澤田 昌浩

A-6 Bronchorrheaにて呼吸不全死した肺混合型腺癌の1剖検例

三重大学医学部附属病院 呼吸器内科

大西 真裕 他

A-7 口腔内転移をきたした肺癌の1例

三重県立総合医療センター 呼吸器科

前田 光 他

A-8 血胸と肺捻転をきたした悪性胸水、胸膜播種を伴う肺癌の1例

三重大学 呼吸器外科

天白 宏典 他

A-9 肺性肥大性骨関節症を合併した肺癌の1例

三重中央医療センター 呼吸器科

藤本 源 他

A-10 癌性心膜炎の予後に関する検討

小牧市民病院 呼吸器アレルギー科

岩田 晋 他

14:00~14:45

肺癌-3 座長 聖隷浜松病院 呼吸器科 三木 良浩

- *A-11 心タンポナーデを契機に発見された肺癌の1例
刈谷豊田総合病院 呼吸器・アレルギー内科 小田 梨紗 他
- A-12 人工呼吸管理下に化学療法を行った非小細胞肺癌の2例
市立島田市民病院 呼吸器内科 佐竹 康臣 他
- *A-13 化学療法が奏功せず急速な進行を呈し、死亡した肺癌肉腫の1剖検例
浜松医療センター 呼吸器科 松田 周一 他
- *A-14 肺扁平上皮癌に併存した腺上皮性乳頭腫の1例
名古屋第一赤十字病院 呼吸器内科 清水 亮子 他
- *A-15 偽中皮腫様腺癌の1例
刈谷豊田総合病院 呼吸器・アレルギー内科 岡 圭輔 他

14:45~15:30

肺癌-4 座長 聖隷三方原病院 呼吸器外科 雪上 晴弘

- A-16 傍腫瘍性壊死性脊髄症を契機に発見された肺腺癌の1例
刈谷豊田総合病院 呼吸器・アレルギー内科 宮沢亜矢子 他
- *A-17 肺原発Malignant stromal tumorの1例
名古屋市立東部医療センター 呼吸器内科 鳴山 文華 他
- *A-18 術前呼吸リハビリが奏功し標準手術が可能となった重症COPD合併肺癌の1例
聖隷三方原病院 呼吸器センター外科 松浦 誠 他
- A-19 腫瘍性病変が疑われ施行された外科的肺生検症例の検討
岐阜市民病院 呼吸器・腫瘍内科 吉田 勉 他
- *A-20 肺腺癌とびまん性大細胞B型リンパ腫の重複癌の1例
浜松医科大学 呼吸器内科 青島洋一郎 他

15:30~15:57

リンパ腫 座長 浜松医療センター 呼吸器科 矢野 利章

- A-21 気管・気管支に多発粘膜病変をきたした悪性リンパ腫の1例
半田市立半田病院 呼吸器内科 浅野 周一 他
- A-22 乳糜胸水で発症した悪性リンパ腫の1例
静岡県立総合病院 呼吸器内科 藤井 雅人 他
- A-23 乳糜胸を契機として診断された濾胞性リンパ腫の1例
鈴鹿中央総合病院 呼吸器外科 幸 大輔 他

B会場 第1日目(10月29日)

(研修医アワード対象の演題番号には*が付いています)

12:30~13:15

気管支喘息 座長 小牧市民病院 呼吸器アレルギー科 高田 和外

- | | | |
|-----|---|---------|
| B-1 | 高齢者喘息に対するCIC-HFA専用噴霧補助器具の使用経験
藤田保健衛生大学医学部 呼吸器内科学Ⅱ講座 | 伴 直昭 他 |
| B-2 | ADRB2遺伝子多型の測定が治療に有用であったアスピリン喘息の一例
藤田保健衛生大学医学部 呼吸器内科学Ⅱ講座 | 桑原 和伸 他 |
| B-3 | オマリズマブが有効であったアスピリン喘息の3例
浜松労災病院 呼吸器内科 | 豊嶋 幹生 他 |
| B-4 | Omalizumabが著効した抗酸球腸炎を伴う重症喘息患者の1例
三重大学大学院医学系研究科病態制御医学講座 呼吸器内科 | 藤原研太郎 他 |
| B-5 | 入院環境隔離による非薬物的二次予防が奏功した気管支喘息症例の検討
NHO三重中央医療センター 呼吸器科 | 井端 英憲 他 |

13:15~13:51

膠原病・血管炎-1 座長 聖隷三方原病院 呼吸器内科 横村 光司

- | | | |
|------|--|---------|
| *B-6 | 胸膜炎で発症し、血球貪食症候群を併発したSLEの1例
磐田市立総合病院 呼吸器内科 | 田中 和樹 他 |
| B-7 | シェーグレン症候群に合併した結節性肺アミロイドーシスの1例
国立病院機構長良医療センター 呼吸器内科 | 大西 涼子 他 |
| *B-8 | 急速進行性の経過を辿ったシェーグレン症候群に伴う間質性肺炎の1例
公立陶生病院 呼吸器・アレルギー内科 | 古川 大記 他 |
| *B-9 | 抗OJ抗体陽性多発性筋炎に伴う間質性肺炎の1例
磐田市立総合病院 呼吸器内科 | 尾崎 沙織 他 |

13:51~14:36

膠原病・血管炎-2 座長 名古屋第二赤十字病院 呼吸器内科 杓名 健雄

- | | | |
|-------|---|---------|
| B-10 | ヒアルロン酸高値の両側胸水が先行したアレルギー性肉芽腫性血管炎の1例
岐阜県立多治見病院 呼吸器内科 | 加藤 久明 他 |
| *B-11 | 間質性肺炎の経過観察中に胃癌と顕微鏡的多発血管炎が同時に発症した1例
聖隷三方原病院 呼吸器センター内科 | 國枝顕二郎 他 |
| B-12 | 多彩な病理像を呈したMPO-ANCA陽性の間質性肺炎の一例
磐田市立総合病院 呼吸器内科 | 上原 正裕 他 |
| B-13 | 妊娠中にChurg-Strauss症候群(CSS)を発症した一例
JA静岡厚生連遠州病院 呼吸器科 | 柴田 洋 他 |
| B-14 | Lung Dominant CTD(collagen vascular disease)の1例
公立陶生病院 呼吸器・アレルギー内科 | 表 紀仁 他 |

14：36～15：12

間質性肺炎－1 座長 名古屋市立大学 呼吸器内科 大久保 仁嗣

- *B－15 肺胞出血にて発症し，経過中にMPO-ANCA陽性となった一例
公立陶生病院 呼吸器・アレルギー内科 速井 俊策 他
- *B－16 うつ病の治療中に発症したびまん性肺胞出血の1例
静岡県立総合病院 呼吸器内科 徳山 周 他
- B－17 経過中に多発結節影の出現をみた難治性特発性器質化肺炎の1例
成田記念病院 呼吸器内科 小林 花神 他
- B－18 皮膚T細胞リンパ腫に合併した間質性肺炎の1例
静岡県立総合病院 呼吸器内科 櫻井 章吾 他

15：12～15：48

間質性肺炎－2 座長 静岡市立清水病院 呼吸器内科 土屋 智義

- B－19 急性増悪を起こしたCPFEの一例
公立陶生病院 呼吸器・アレルギー内科 八木 光昭 他
- *B－20 抗dsDNA抗体，抗カルジオリピン抗体が陽性であった上葉優位型間質性肺炎の1例
浜松医科大学 呼吸器内科 神谷 陽輔 他
- B－21 気胸を反復しⅡ型呼吸不全で死亡した特発性上葉限局型肺線維症の1例
三重県立総合医療センター 呼吸器科 高橋 佳紀 他
- B－22 Ideopathic Pleuroparenchymal Fibroelastosisの1剖検例
磐田市立総合病院 呼吸器内科 鈴木清一郎 他

15：48～16：23

稀な病態 座長 大垣市民病院 呼吸器内科 安藤 守秀

- B－23 再発性多発軟骨炎の1例
市立四日市病院 呼吸器内科 宮崎 晋一 他
- *B－24 体外式人工呼吸器（RTX）による全肺洗浄が奏功した成人Still病合併肺胞蛋白症の1例
浜松医科大学 呼吸器内科 天野 雄介 他
- B－25 Granulocyte/Macrophage-Colony Stimulating Factor（GM-CSF）吸入療法を施行した自己免疫性肺胞蛋白症4例の検討
愛知医科大学 呼吸器・アレルギー内科 高橋 歩 他
- *B－26 50年以上の喫煙歴の後に診断された肺Langerhans細胞組織球症の一例
愛知医科大学 呼吸器・アレルギー内科 濱中 理恵 他

C会場 第1日目(10月29日)

(研修医アワード対象の演題番号には*が付いています)

12:30~13:06

肺炎-1 座長 県立多治見病院 呼吸器内科 加藤 研

- | | | | |
|-----|------------------------------|----------------------|---------|
| C-1 | 関節リウマチ治療中にニューモシスチス肺炎を合併した一例 | 成田記念病院 呼吸器内科 | 長谷川森一 他 |
| C-2 | 重症化したAIDSニューモシスチス肺炎の一例 | 沼津市立病院 呼吸器内科 | 船井 朋子 他 |
| C-3 | 当院における非HIVニューモシスチス肺炎14症例の検討 | 小牧市民病院 呼吸器アレルギー科 | 榎本 泰典 他 |
| C-4 | Lemierre症候群が疑われた, 敗血症性肺塞栓の1例 | 刈谷豊田総合病院 呼吸器・アレルギー内科 | 馬嶋 俊 他 |

13:06~13:42

肺炎-2 座長 名古屋掖済会病院 呼吸器内科 後藤 康洋

- | | | | |
|------|---------------------------------------|--------------------|---------|
| C-5 | 当院におけるレジオネラ肺炎の臨床検討 | 小牧市民病院 呼吸器アレルギー科 | 後藤 大輝 他 |
| *C-6 | ARDSを呈し, ステロイド併用にて改善が得られた重症レジオネラ肺炎の一例 | 公立陶生病院 呼吸器・アレルギー内科 | 増富 智弘 他 |
| C-7 | 当院におけるレジオネラ肺炎散発例の臨床的検討 | 静岡市立清水病院 呼吸器内科 | 芦澤 洋喜 他 |
| C-8 | 誤嚥性肺炎におけるプロカルシトニンガイド下抗菌薬使用の有効性, 安全性評価 | 浜松医療センター 呼吸器科 | 梅澤 弘毅 他 |

13:42~14:18

真菌・他感染症 座長 JA遠州総合病院 呼吸器内科 黒石 重城

- | | | | |
|-------|--------------------------------|------------------|---------|
| *C-9 | 健康人に発症した気管支Aspergillusの一例 | 静岡県立総合病院 呼吸器内科 | 公文佐江子 他 |
| C-10 | アスペルギルス感染を合併した肺内気管支原性嚢胞の1例 | 小牧市民病院 呼吸器アレルギー科 | 田中健太郎 他 |
| *C-11 | 肺放線菌症の1例 | 一宮市立市民病院 呼吸器科 | 川口祐貴子 他 |
| *C-12 | インフルエンザ感染を契機として重篤な転機をたどった肺炎の一例 | 名古屋市立大学病院 呼吸器内科 | 原 久美子 他 |

14 : 18~14 : 54

胸膜・胸水-1 座長 三重県立総合医療センター 呼吸器科 油田 尚総

- *C-13 特発性好酸球性胸水の一例
聖隷三方原病院 呼吸器センター内科 田中 佐世 他
- C-14 特発性好酸球性胸水の1例
名城病院 呼吸器科 松原 彩子 他
- C-15 巨大な子宮筋腫に合併したPseudo-Meigs症候群の1例
三重県立総合医療センター 呼吸器科 都丸 敦史 他
- C-16 ドパミン作動薬の影響が考えられた胸膜肺線維症の1例
JA愛知厚生連豊田厚生病院 呼吸器・アレルギー科 青山 昌広 他

14 : 54~15 : 39

胸膜・胸水-2 座長 沼津市立病院 呼吸器内科 吉田 康秀

- C-17 肺外発生と術前診断した臓側胸膜発生孤立性線維性腫瘍（SFT）の2例
安城更生病院 呼吸器外科・心臓血管外科 藤永 一弥 他
- *C-18 Actinomycesとfusobacteriumによる膿胸の1例
大垣市民病院 呼吸器内科 武藤 義和 他
- C-19 東日本大震災被災による「津波肺」の1例
国立病院機構名古屋医療センター 呼吸器科 村上 靖 他
- C-20 左肺全摘術後難治性膿胸に対する一治療経験
名古屋市立大学大学院医学研究科 腫瘍・免疫外科 彦坂 雄 他
- *C-21 胸水の出現と消失を繰り返し胸腔鏡下胸膜生検で診断した悪性胸膜中皮腫の一例
静岡市立静岡病院 呼吸器内科 川合 智子 他

15 : 39~16 : 24

肺循環・睡眠時無呼吸症候群 座長 藤田保健衛生大学 呼吸器内科・アレルギー科 林 正道

- C-22 遺伝性出血性毛細血管拡張症の1例
藤田保健衛生大学病院 呼吸器内科 峯澤 智之 他
- C-23 肺動静脈奇形に対して気管支動脈塞栓術を施行した1例
一宮市立市民病院 呼吸器内科 伊藤 貴康 他
- C-24 睡眠時無呼吸症候群患者（SAS）の性差に関する検討
藤田保健衛生大学 呼吸器内科・アレルギー科 三重野ゆうき 他
- C-25 閉塞型睡眠時無呼吸症候群における無呼吸低呼吸指数と心臓超音波検査での心機能指標との関連性の検討
小牧市民病院 呼吸器アレルギー科 高田 和外 他
- C-26 低用量徐放性テオフィリン製剤内服により著明に改善した睡眠時無呼吸症候群の2例
たしろクリニック 多代 友紀 他

A会場 第2日目(10月30日 日曜日)

(研修医アワード対象の演題番号には*が付いています)

9:00~9:54

内視鏡検査・内視鏡的治療 座長 国立病院機構名古屋医療センター 呼吸器科 沖 昌英

A-24 重症熱傷患者の難治性気胸に対しEndobronchial Watanabe Spigot (EWS) を用いた
気管支充填術が奏功した1例

社会保険中京病院 呼吸器科 龍華 祥雄 他

A-25 EWS留置により治癒を得た難治性気胸の一例

刈谷豊田総合病院 呼吸器外科 水野幸太郎 他

*A-26 気管支鏡後にたこつぼ型心筋症を合併した1例

名古屋掖済会病院 米田 一樹 他

A-27 EBUS-TBNAによる感染が疑われた縦隔炎の一例

名古屋掖済会病院 呼吸器科 水野 秀和 他

A-28 EBUSで診断された縦隔腫瘍(神経鞘腫)の1例

浜松医療センター 呼吸器科 加藤 慎平 他

*A-29 EBUS-TBNAにて診断した葉気管支間リンパ節に転移した大腸癌の1例

名古屋掖済会病院 呼吸器科 平野 晋吾 他

9:54~10:30

肺癌化学療法-1 座長 名古屋第一赤十字病院 呼吸器内科 横山 俊彦

A-30 エルロチニブが奏功したEGFR遺伝子変異陰性, ALK陽性肺腺癌の一例

松阪市民病院 呼吸器科 伊藤健太郎 他

A-31 胸水貯留肺癌に対するベバシズマブの効果

松阪市民病院 呼吸器科 畑地 治 他

A-32 長期のアムルピシン投与で病勢をコントロールしている小細胞肺癌の1例

聖隷浜松病院 呼吸器内科 江間 亮吾 他

A-33 術前化学放射線治療によりEF3を得た肺印環細胞癌の1例

JA愛知厚生連豊田厚生病院 呼吸器・アレルギー科 青山 昌広 他

10:30~10:57

肺癌化学療法-2 座長 三重中央医療センター 呼吸器科 藤本 源

A-34 CDDP投与時のshort hydrationの腎機能における安全性の検討

小牧市民病院 呼吸器アレルギー科 高田 和外 他

A-35 CBDCA, Pemetrexed, Bevacizumab 投与中に肺塞栓症を来した肺腺癌の1例

大垣市民病院 呼吸器内科 加藤 俊夫 他

*A-36 Erlotinibによる薬剤性肺障害の臨床的検討

公立陶生病院 呼吸器・アレルギー内科 武藤 玲子 他

15:00～15:54

縦隔腫瘍／転移性肺腫瘍 座長 名古屋セントラル病院 呼吸器内科 秋田 憲志

- | | | | | | |
|------|--------------------------------|----------------------|----|----|---|
| A-37 | ACTH産生を来した胸腺神経内分泌癌の1例 | トヨタ記念病院 呼吸器科 | 滝 | 俊一 | 他 |
| A-38 | 原発不明縦隔扁平上皮癌の1例 | 中部ろうさい病院 呼吸器内科 | 松下 | 明弘 | 他 |
| A-39 | 胃瘻造設により自然閉鎖した化学放射線療法による食道肺瘻の1例 | 静岡市立清水病院 呼吸器内科 | 土屋 | 智義 | 他 |
| A-40 | 肺および胸腔内に穿破した成熟型奇形腫の一例 | 名古屋第二赤十字病院 呼吸器内科 | 武田 | 知子 | 他 |
| A-41 | 橈骨巨細胞腫術後10年目で、肺転移を来した1例 | 社会保険中京病院 呼吸器科 | 宮松 | 晶子 | 他 |
| A-42 | 腎盂癌気管支内転移の1例 | 刈谷豊田総合病院 呼吸器・アレルギー内科 | 岡田 | 木綿 | 他 |

B会場 第2日目(10月30日)

(研修医アワード対象の演題番号には*が付いています)

9:00~9:36

サルコイドーシス 座長 名古屋市立東部医療センター 呼吸器内科 新美 岳

- | | | | |
|-------|---|-------|---|
| B-27 | 眼瞼下垂で発症し、耳下腺に病変を認めたサルコイドーシスの1例
静岡県立総合病院 呼吸器内科 | 美甘 真史 | 他 |
| *B-28 | 多彩な症状を呈したサルコイドーシス(Löfgren 症候群)の1例
刈谷豊田総合病院 呼吸器・アレルギー内科 | 加藤紀恵子 | 他 |
| *B-29 | 下肺優位型サルコイドーシスの1例
聖隷浜松病院 呼吸器内科 | 阿部 真弓 | 他 |
| *B-30 | Heerfordt症候群の1例
名城病院 呼吸器内科 | 杉浦 潤 | 他 |

9:36~10:03

IgG4関連疾患 座長 聖隷浜松病院 呼吸器内科 富田 和宏

- | | | | |
|-------|--|-------|---|
| *B-31 | 慢性呼吸不全を呈したIgG4肺障害の一例
静岡県立総合病院 呼吸器内科 | 小川 喜子 | 他 |
| B-32 | IgG4関連肺疾患の一例
三重大学 呼吸器内科 | 高木 健裕 | 他 |
| B-33 | 血痰、肺野浸潤陰影を認めた全身性IgG4関連疾患の1例
岐阜大学病院 呼吸器内科・第二内科 | 神谷 文彦 | 他 |

10:03~10:48

過敏性肺臓炎・好酸球性肺炎 座長 公立陶生病院 呼吸器アレルギー科 片岡 健介

- | | | | |
|-------|---|-------|---|
| *B-34 | 自宅の環境調査で落下真菌培養法が診断に有用であった夏型過敏性肺炎の一例
静岡県立総合病院 呼吸器内科 | 山本 恵則 | 他 |
| *B-35 | 夏型過敏性肺炎の1例
岐阜赤十字病院 呼吸器内科 | 澤木 綾子 | 他 |
| *B-36 | VATSによってCHPと診断され、治療抵抗性の経過を示した一例
公立陶生病院 呼吸器・アレルギー内科 | 鈴木 淳 | 他 |
| B-37 | 潰瘍性大腸炎の治療中に好酸球性肺炎を発症した1例
社会保険中京病院 呼吸器科 | 岩村 美佳 | 他 |
| B-38 | 潰瘍性大腸炎治療経過中に発症した好酸球性肺炎の一例
静岡市立清水病院 呼吸器内科 | 藤田 総文 | 他 |

15：00～15：36

アレルギー・薬剤性肺障害－1 座長 静岡県立総合病院 呼吸器内科 藤井 雅人

B－39 防水スプレー吸入による急性肺障害の1例

聖隷三方原病院 呼吸器センター 内科

吉村 克洋 他

*B－40 抑肝散加陳皮半夏による薬剤性肺障害の1例

刈谷豊田総合病院 呼吸器・アレルギー内科

松井 彰 他

*B－41 十全大補湯による薬剤性肺炎の1例

磐田市立総合病院 呼吸器内科

青野 祐也 他

*B－42 CT画像が特徴的であったアミオダロンによる薬剤性肺炎の一例

静岡市立静岡病院

近藤あかり 他

15：36～16：03

アレルギー・薬剤性肺障害－2 座長 名古屋大学 呼吸器内科 麻生 裕紀

B－43 メサラジンによる薬剤性肺障害の2例

中部ろうさい病院 呼吸器内科

大曾根祥子 他

B－44 FOLFOXによる薬剤性肺炎の1例

磐田市立総合病院 呼吸器内科

西本 幸司 他

*B－45 ダサチニブによる薬剤性肺障害の1例

公立陶生病院 呼吸器・アレルギー内科

榊原 利博 他

(研修医アワード対象の演題番号には*が付いています)

結核-1 座長 静岡市立静岡病院 呼吸器内科 佐野 武尚

- 9 : 45 ~ 10 : 21

結核-2 座長 国立長寿医療研究センター 呼吸器科 芝崎 正崇

- 10 : 21 ~ 10 : 48

非結核性抗酸菌症-1 座長 国立病院機構天竜病院 呼吸器内科 大場 久乃

- 16 —

15：00～15：27

非結核性抗酸菌症－2 座長 磐田市立総合病院 呼吸器内科 右藤 智啓

- | | | | |
|------|---------------------------------------|--------------------------|---------|
| C－39 | Mycobacterium abscessus肺感染症の1例 | 国立病院機構天竜病院 呼吸器内科 | 大場 久乃 他 |
| C－40 | 肺 Mshimoidei 感染症の一例 | 聖隷三方原病院 呼吸器センター内科 | 大前美奈子 他 |
| C－41 | 無治療で経過観察している肺Mycobacterium terrae症の1例 | JA愛知厚生連豊田厚生病院 呼吸器・アレルギー科 | 市川 元司 他 |
| C－42 | 空洞形成性腫瘍を認めたMyco.scrofulaceum感染症の一例 | 岐阜大学病院 呼吸器内科・第二内科 | 柳瀬 恒明 他 |