

第105回日本肺癌学会中部支部学術集会

Abstract of the Meeting of Chūbu Branch, The Japan Lung Cancer Society

会期：2014年9月27日(土)

会場：名古屋市立大学病院

病棟・中央診療棟 3F 大ホール



日本肺癌学会中部支部

Chūbu Branch, The Japan Lung Cancer Society

会場および交通案内



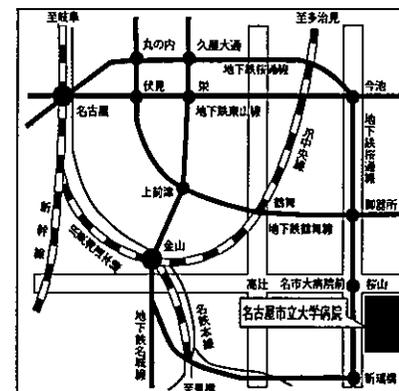

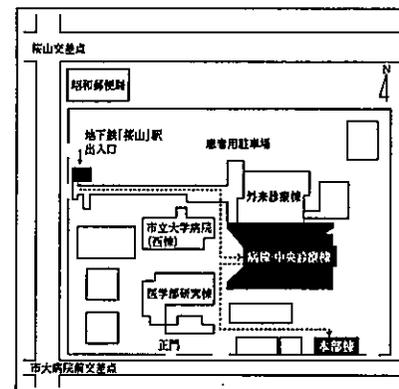

〒467-8601 名古屋市瑞穂区瑞穂町字川澄1 TEL052-851-5511(代表)

●交通機関 地下鉄桜通線 桜山駅下車(3番出口)徒歩すぐ

お願い：駐車場は特にご用意しておりませんので公共交通機関をご利用下さい。

お願い

- 演説時間6分、討論4分(時間を厳守してください)
- PC発表(Windowsのみ)でプロジェクターは一台です。発表データをUSBフラッシュメモリにてご持参ください。
- 事務局で用意しますPCはWindows、アプリケーションはPowerPointです。発表データは、Windows版PowerPoint2010で作成してください。PowerPoint上での動画再生は可能ですが、音声には対応できません。スライド枚数の指定はございません。
- 雑誌「肺癌」掲載用の抄録原稿(演題名、所属、氏名、抄録本文200字以内)とデータを当日スライド受付でご提出下さい。
- 参加者は会場整理費1,000円をお納めください。
- ホームページアドレス <http://www.ccs-net.co.jp/>

第105回日本肺癌学会中部支部学術集会

2014年9月27日(土)

午前9時45分～

○会 場

名古屋市立大学病院

病棟・中央診療棟 3F 大ホール

○評議員会場

名古屋市立大学病院

病棟・中央診療棟 4F 第一会議室

○ランチョンセミナー

名古屋市立大学

本部棟 4F ホール

会長 山田 健

刈谷豊田総合病院 呼吸器外科

プログラム

開会の辞(9:45)

I 肺癌併存疾患(9:50~10:30)

(座長) 長谷 哲成(名古屋大学 呼吸器内科)

1. 癌関連網膜症で発見された肺大細胞神経内分泌癌の1例
浜松医科大学 呼吸器内科:鈴木清一郎 他
2. 間質性肺炎を契機に発見された皮膚筋炎合併肺腺癌の1例
NHO三重中央医療センター 呼吸器科:岡野 智仁 他
3. 腫瘍随伴性網膜症にて初発した小細胞肺がんの1例
藤田保健衛生大学 呼吸器内科学I:後藤 祐介 他
4. 化学放射線治療および手術によって改善した肺性肥大性骨関節症合併肺扁平上皮癌の1例
愛知医科大学 呼吸器・アレルギー内科:小坂 顕司 他

II 分子標的治療(10:30~11:20)

(座長) 秋田 憲志(名古屋市立西部医療センター 呼吸器内科)

5. クリゾチニブ投与による胸水貯留の1例
まつもと医療センター中信松本病院 呼吸器内科:鈴木 敏郎 他
6. クリゾチニブ開始5か月後に食道炎を来したALK融合遺伝子陽性肺腺癌の1例
名古屋市立大学病院 呼吸器・アレルギー・リウマチ内科:谷本 浩紀 他
7. Crizotinib投与後に腫瘍崩壊症候群を来したと考えられた肺腺癌の1例
名古屋市立東部医療センター 呼吸器内科:荒木勇一朗 他
8. Exon19、21のEGFR遺伝子変異を認め、erlotinibの長期効果が得られている肺腺癌の1例
公立陶生病院 呼吸器・アレルギー疾患内科:後藤 洋輔 他
9. 複視にて発症した肺腺癌の1例
刈谷豊田総合病院 呼吸器・アレルギー内科:岡本 聡紀 他

III 外科治療I(11:20~12:00)

(座長) 棚橋 雅幸(聖隷三方原病院 呼吸器センター外科)

10. 肺嚢胞内に出血をきたし緊急手術を施行した大細胞癌の1例
名古屋大学 呼吸器外科:中村 彰太 他
11. 骨転移が疑われた原発性肺癌の1手術例
国立病院機構長良医療センター 呼吸器外科:池田 政樹 他
12. 体幹部定位放射線治療後の局所再発肺癌に対して肺葉切除術を施行した1例
名古屋市立大学 呼吸器外科:森山 悟 他
13. 術前化学療法(CBDCA+nabPTC)により切除可能となった、cT4(食道、椎体浸潤)肺癌の一例
名古屋市立西部医療センター 呼吸器外科:中前 勝視 他

ランチオンセミナー 本部棟4階ホール (12:05~13:05)

(座長) 吉田 憲生 (刈谷豊田総合病院 呼吸器・アレルギー内科)

「変革する非小細胞肺癌治療」

関西医科大学附属枚方病院 呼吸器腫瘍内科 診療教授：倉田 宝保

評議員会 4階第一会議室 (12:05~13:05)

総会 (13:10~13:25)

特別講演 (13:25~14:25)

(座長) 山田 健 (刈谷豊田総合病院 呼吸器外科)

「呼吸器腫瘍に対する陽子線治療の現状」

名古屋市立西部医療センター 名古屋陽子線治療センター：荻野 浩幸

IV 縦隔・胸膜・横隔膜 (14:25~15:15)

(座長) 吾妻 寛之 (信州大学医学部附属病院 呼吸器外科)

14. 結節性胸腺腫との鑑別に苦慮した胸腺癌の1例
名古屋第一赤十字病院 呼吸器外科：門松 由佳 他
15. 胸椎左近傍への転移性腫瘍による下肢不全麻痺で発症した胸腺癌の1例
信州大学医学部附属病院 信州がんセンター：福嶋 敏郎 他
16. 胸腺小細胞癌の4例
静岡がんセンター 呼吸器内科：小林 玄機 他
17. 結核性胸膜炎との鑑別が問題になった悪性中皮腫の1例
信州大学医学部 内科学第一教室：松澤 周治 他
18. 急速増大と腫瘍出血を来たした横隔膜原発滑膜肉腫の1例
聖隷三方原病院 呼吸器センター外科：藤野 智大 他

V 稀な肺腫瘍・その他 (15:15~15:55)

(座長) 加藤 達雄 (長良医療センター 呼吸器内科)

19. 肺紡錘細胞癌の1例
トヨタ記念病院 呼吸器外科：横田 圭右 他
20. 対側肺転移を認め二期的手術を施行した肺原発肉腫の1例
刈谷豊田総合病院 呼吸器外科：小田 梨紗 他
21. 炎症性筋線維芽細胞性腫瘍の一例
大垣市民病院 呼吸器内科：野田 純也 他
22. 多発肺転移をきたした膵管内乳頭粘液性腺癌 (IPMC; intraductal papillary mucinous carcinoma) の1例
独立行政法人国立病院機構長良医療センター 呼吸器内科：浅野 幸市 他

VI 外科治療Ⅱ (15:55~16:25)

(座長) 天白 宏典 (三重大学医学部 呼吸器外科)

23. 小細胞肺癌に対し原発巣切除後、孤立性肺転移に対し salvage 手術を含めた集学的治療を行った 1 例

静岡県立静岡がんセンター 呼吸器外科：清水 麗子 他

24. 心大血管病変を同時に有した肺手術症例の検討

安城更生病院 呼吸器外科：藤永 一弥 他

25. 右上葉切除後に生じた中葉無気肺の 1 例

JA 三重厚生連 鈴鹿中央総合病院 呼吸器外科：渡邊 拓弥 他

閉会の辞 (16:25)