

第133回日本結核病学会東海地方学会
第115回日本呼吸器学会東海地方学会
第18回日本サルコイドーシス／肉芽腫性疾患学会中部支部会

社) 日本呼吸器学会 URL <http://www.jrs.or.jp>

会 期 2019年6月8日(土) 午後12時00分より
2019年6月9日(日) 午前9時20分より

会 場 名古屋大学医学部基礎研究棟
名古屋市昭和区鶴舞町 65
TEL 052-741-2111 (代表)

A会場 (4階 第4講義室)
B会場 (4階 第3講義室)
C会場 (3階 第1講義室)

会 長 近藤 征史
(藤田医科大学 呼吸器内科学I)

会 場

名古屋大学医学部基礎研究棟
〒466-8560
名古屋市昭和区鶴舞町 65
TEL 052-741-2111 (代表)

【アクセス方法】

■JRでお越しの場合
JR中央本線・鶴舞駅(名大病院口側)下車
徒歩3分

■地下鉄でお越しの場合
地下鉄鶴舞線・鶴舞駅下車
徒歩8分

■市バスでお越しの場合
市バス「栄」から第18系統
「妙見町」行きで「名大病院」下車

お願い
駐車場は特にご用意して
おりませんので公共交通
機関をご利用下さい。



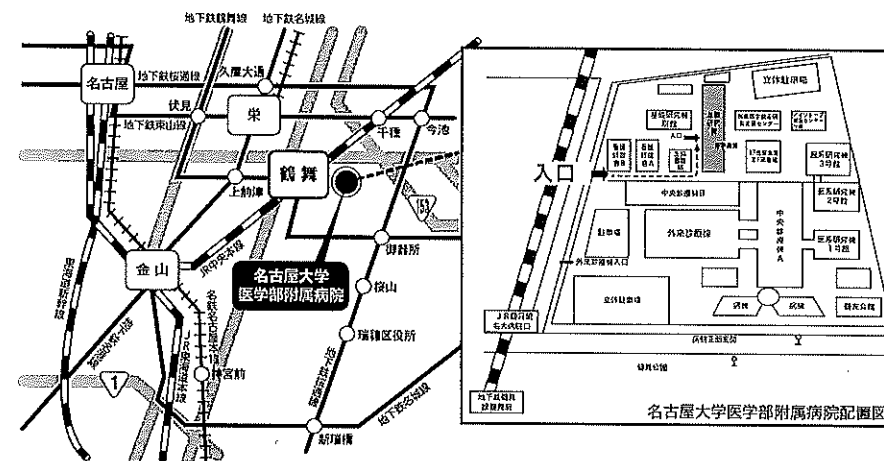

会場案内図



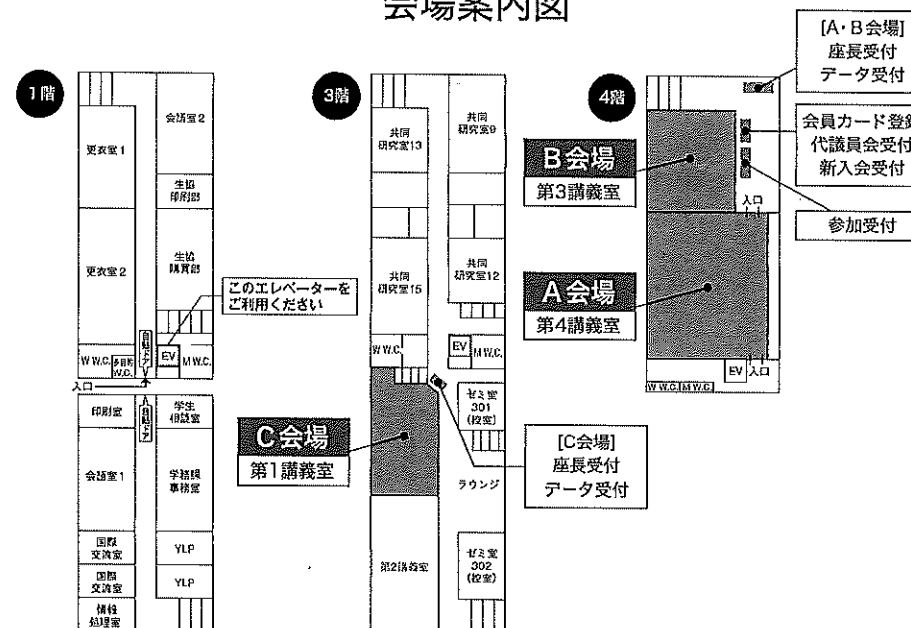

参加者へのご案内

1. 参加登録

- 1) 参加費3,000円。医学生（大学院生除く）と研修医（医師国家試験取得後3年目まで）は無料です。証明書をご持参ください。

参加受付は4階ロビー、受付時間は1日目11：00～17：00、2日目9：00～16：00です。

- 2) 参加費お支払後、ネームカードをお渡ししますので、所属・氏名をご記入の上、会場内では常時ご着用いただきますようお願いいたします。
- 3) 参加で取得できる単位は以下のとおりです。

- ・ 日本呼吸器学会専門医 5単位、筆頭演者 3単位
- ・ 日本結核病学会結核・抗酸菌症認定医／指導医、抗酸菌症エキスパート資格 5単位、筆頭演者 5単位（参加領収書・ネームカードが出席証明になります）
- ・ 3学会合同呼吸療法認定士 20単位
- ・ 日本呼吸ケア・リハビリテーション学会 呼吸ケア指導士 7単位

- 4) 日本呼吸器学会員は、会員カード（web会員証も可）をお持ちください。

専門医でない場合も参加登録を必ず行ってください。代理の方による受付はできませんので必ずご本人が行ってください。

参加登録および専門医単位の確認は会員専用ページで行ってください。

なお、会員カードもしくはweb会員証をお持ちいただかなかった場合は、ネームカードについている参加証明書を専門医更新時にご提出ください。専門医更新時以外は受付いたしませんので各自保管をお願いいたします。

2. 座長の先生方へのご案内

- 1) 一般演題座長の先生は、ご担当セッション20分前までに座長受付にて受付をしてください。
- 2) ご担当セッションにより研修医アワードの評価をしていただきますのでご協力の程、お願いいたします。
- 3) 各セッションの開始・終了などについてはタイムテーブルに従って進行をお願いいたします。

3. 演者（一般演題）の先生方へのご案内

- 1) 一般演題は発表時間6分、討論3分、時間厳守でお願いします。
- 2) 発表はすべてPCプレゼンテーションで、一面映写です。発表データはUSBメモリーにてご持参いただき、発表の30分前までに発表データ受付で受付及び動作確認をしてください。（2日目朝は9時より受付開始します）
- 3) COI（利益相反）状態の有無にかかわらず、発表スライドの一枚目にCOI状態を開示してください。
- 4) スライド枚数の指定はございませんが、動画は使用できません。
主催者側で用意するPCはWindows、アプリケーションはPowerPointです。発表データはWindows 版PowerPointで作成してください。発表データファイル名は「演題番号+氏名」としてください。スクリーンのアスペクト比は4：3です。
- 5) 日本結核病学会誌に掲載希望の方は「演題名、発表者（共同演者も含む）の名前・所属、抄録本文200字以内」の原本とそのデータ（Wordファイル）を発表データ受付時にご提出ください。

4. その他

- 1) プログラム抄録集は当日忘れずにご持参下さい。
- 2) 会場内は、すべて禁煙です。
- 3) 会場内では携帯電話の電源をお切りいただくか、マナーモードに設定してください。
- 4) 駐車場は有料です。公共交通機関をご利用ください。
- 5) ホームページアドレス<http://www.ccs-net.co.jp/>

日程表

6月8日(土)

	A会場 4階 第4講義室	B会場 4階 第3講義室	C会場 3階 第1講義室
9:00			
10:00			
11:00			
12:00	12:00～12:05 開会の辞		
	12:10～ 13:10 ランチョンセミナー 1		
13:00			
	13:20～ 14:05 肺癌 1 A-01～A-05	13:20～ 14:05 間質性肺炎 1 B-01～B-05	13:20～ 14:05 真菌 1 C-01～C-05
14:00	14:05～ 14:50 肺癌 2 A-06～A-10	14:05～ 14:50 膠原病関連 1 B-06～B-10	14:05～ 14:50 真菌 2 C-06～C-10
15:00	14:50～ 15:20 肺生理教育講演		
	15:20～ 16:05 肺癌 3 A-11～A-15	15:20～ 16:14 薬剤性肺障害 1 B-11～B-16	15:20～ 16:14 肺感染症 1 C-11～C-16
16:00	16:05～ 16:32 リンパ腫 A-16～A-18	16:14～ 16:59 アレルギー、サルコイドーシス B-17～B-21	16:14～ 16:59 肺感染症 2 C-17～C-21
	16:32～ 16:59 その他 1 A-19～A-21		
17:00	17:05～ 18:05 イブニングセミナー		
18:00			
19:00			

日程表

6月9日(日)

	A会場 4階 第4講義室	B会場 4階 第3講義室	C会場 3階 第1講義室
9:00			
	9:20～ 10:05 肺癌 4 A-22～A-26	9:20～ 10:14 膠原病関連、血管炎 B-22～B-27	9:20～ 10:05 結核 C-22～C-26
10:00	10:05～ 10:50 肺癌 5 A-27～A-31	10:14～ 10:50 薬剤性肺障害 2 B-28～B-31	10:05～ 10:59 NTM C-27～C-32
11:00	11:00～ 12:00 特別講演		
12:00			
	12:15～ 13:15 ランチョンセミナー 2	12:15～ 13:15 代議員会	
13:00			
	13:20～ 13:40 総会		
14:00	13:45～ 14:25 男女共同参画講演		
	14:30～ 15:20 結核教育講演		
15:00			
	15:25～ 16:10 肺癌 6 A-32～A-36	15:25～ 15:52 過敏性肺臓炎 1 B-32～B-34	15:25～ 16:10 その他肺疾患 2 C-33～C-37
16:00	16:10～ 16:37 その他腫瘍 1 A-37～A-39	15:52～ 16:28 過敏性肺臓炎 2 B-35～B-38	16:10～ 16:55 その他肺疾患 3 C-38～C-42
	16:37～ 17:13 その他腫瘍 2 A-40～A-43	16:28～ 16:55 その他肺疾患 1 B-39～B-41	
17:00	17:13～17:15 閉会の挨拶		
18:00			
19:00			

特別演題プログラム

特別講演

6月9日（日） 11:00～12:00 A会場

座長：藤田医科大学 呼吸器内科学 I 臨床教授 近藤 征史

『肺移植の現状と課題』

-登録および待機状況，脳死ドナー肺管理，本学の取り組みを含めて-

藤田医科大学医学部 呼吸器外科学 教授 星川 康 先生

結核教育講演

6月9日（日） 14:30～15:20 A会場

座長：藤田医科大学 呼吸器内科学 I 講師 林 正道 先生

『知っておきたい「結核診療」のポイント』

大同病院 呼吸器内科 主任部長 杓名 健雄 先生

肺生理教育講演

6月8日（土） 14:50～15:20 A会場

座長：愛知医科大学 呼吸器・アレルギー内科 准教授 伊藤 理 先生

『呼吸器構造と機能』

- 1) 大雄会総合病院 呼吸器内科 顧問
- 2) 藤田医科大学 呼吸器内科 客員教授 岡澤 光芝 先生

男女共同参画講演「症例報告を書いて呼吸器専門医を取得しよう！」

6月9日（日） 13:45～14:25 A会場

座長：名古屋大学医学部附属病院 呼吸器内科 講師 若原 恵子 先生

『呼吸器専門医を目指す若手の先生へ』

- 1) 日本呼吸器学会 理事長
- 2) 国立病院機構名古屋医療センター 院長 長谷川 好規 先生

『症例報告のススメ はじめて論文を書いてみようと思った先生方へ』

公立西知多総合病院 呼吸器内科 奥村 隼也 先生

『症例報告論文の作成支援～指導医の立場から～』

トヨタ記念病院 副院長 杉野 安輝 先生

共催プログラム

ランチョンセミナー 1

6月8日 (土) 12:10 ~ 13:10 A会場

共催：アストラゼネカ株式会社

座長：名古屋医療センター がん総合診療部 部長 坂 英雄 先生

『生検検体における EGFR 検査精度向上の取組み』

名古屋第二赤十字病院 医療技術部 病理検査課 岩田 英紘 先生

『EGFR 遺伝子変異陽性肺がんの治療戦略』

京都府立医科大学大学院医学研究科 呼吸器内科学 教授 高山 浩一 先生

ランチョンセミナー 2

6月9日 (日) 12:15 ~ 13:15 A会場

共催：ブリストル・マイヤーズ スクイブ株式会社／小野薬品工業株式会社

座長：藤田医科大学病院 呼吸器内科学I講座 講師 後藤 康洋 先生

『免疫チェックポイント阻害薬がおこしたパラダイムシフト ～エビデンスからプラクティスへ～』

一宮西病院 呼吸器内科 副部長 竹下 正文 先生

イブニングセミナー

6月8日 (土) 17:05 ~ 18:05 A会場

共催：日本ベーリンガーインゲルハイム株式会社

座長：公立陶生病院 呼吸器・アレルギー疾患内科 部長 片岡 健介 先生

『IPF診断治療の実情～病診連携・院内連携の取り組み～』

神奈川県立循環器呼吸器病センター 呼吸器内科 医長 馬場 智尚 先生

第133回日本結核病学会東海地方学会 第115回日本呼吸器学会東海地方学会 一般演題 第18回日本サルコイドーシス／肉芽腫性疾患学会中部支部会

A 会場 第1日目 (6月8日 土曜日) (研修医アワード対象の演題番号には*が付いています)

13:20-14:05 肺癌 1

座長 名古屋大学医学部附属病院 呼吸器内科 松澤 令子

- | | | |
|-------|--|---------|
| A-01 | 石灰化を伴う縦隔リンパ節転移を来した肺腺癌の1例
順天堂大学医学部附属静岡病院 呼吸器内科 | 鈴木 宣史 他 |
| *A-02 | 診断に苦慮した浸潤性粘液腺癌の1例
刈谷豊田総合病院 呼吸器・アレルギー疾患内科 | 藤浦 悠希 他 |
| A-03 | 非小細胞肺癌に対するベバシズマブ維持治療中に食道潰瘍を来した1例
愛知県がんセンター 呼吸器内科部 | 清水 淳市 他 |
| *A-04 | 縦隔腫瘍との鑑別を要した肺扁平上皮癌の一例
大同病院 呼吸器内科 | 榊原 一平 他 |
| *A-05 | HIV陽性Ⅳ期のNSCLCに対し免疫チェックポイント阻害剤を使用した1例
三重県立総合医療センター 呼吸器内科 | 鶴賀 龍樹 他 |

14:05-14:50 肺癌 2

座長 愛知県がんセンター 呼吸器内科部 大矢 由子

- | | | |
|-------|--|---------|
| *A-06 | ペンプロリズマブ、化学療法併用治療で腫瘍崩壊症候群を発症した一例
名古屋市立大学病院呼吸器・アレルギー内科 | 大貫 友博 他 |
| *A-07 | Durvalumab投与後の乾癆性関節炎増悪に対してIxekezumabが有効であった肺扁平上皮癌の1例
愛知医科大学 呼吸器・アレルギー内科 | 藤城 英祐 他 |
| *A-08 | Pembrolizumab投与後に重症筋無力症を発症した肺腺癌の1例
聖隷浜松病院 呼吸器内科 | 平間隆太郎 他 |
| A-09 | ペンプロリズマブ投与中に下垂体性副腎皮質機能低下症を発症した1例
静岡市立病院 呼吸器内科 | 甲斐翔太郎 他 |
| *A-10 | ペンプロリズマブによる持続性心室頻拍を発症した1例
中濃厚生病院 呼吸器内科 | 安藤 英治 他 |

15:20-16:05 肺癌 3

座長 伊勢赤十字病院 呼吸器内科 井谷 英敏

- | | | |
|-------|--|---------|
| *A-11 | Pembrolizumab治療後の急性腎障害により腎代替療法に至った1例
松阪市民病院 呼吸器内科 | 古橋 一樹 他 |
| A-12 | 免疫療法後に重症筋無力症が再燃した肺扁平上皮がんの一例
大垣市民病院 呼吸器内科 | 中島 治典 他 |

- *A-13 atezolizumabによりギラン・バレー症候群を発症した肺腺癌の1例
浜松医療センター 呼吸器内科 鈴木 浩介 他
- A-14 デュルバルマブ投与中に声帯運動障害を認めた一例
中東遠総合医療センター 呼吸器内科 三上 智 他
- A-15 Nivolumabによる免疫性血小板減少性紫斑病が疑われた非小細胞癌の一例
羽島市民病院 呼吸器内科 森 秀法 他

16:05-16:32 リンパ腫

座長 藤枝市立総合病院 呼吸器内科 原田 雅教

- A-16 肺腺癌治療中に胸水より悪性リンパ腫を検出した一例
中東遠総合医療センター 牧野 奈美 他
- *A-17 皮膚生検で診断に至った血管内リンパ腫の一例
聖隷三方原病院呼吸器センター内科 堀之内仁詞 他
- *A-18 外科的肺生検にて診断しえた濾胞性リンパ腫の一例
一宮市立市民病院 呼吸器内科 浅岡 るう 他

16:32-16:59 その他1

座長 藤田医科大学 呼吸器内科学 I 峯澤 智之

- *A-19 気管支動脈塞栓術とEndobronchial Watanabe Spigotによる気管支充填術の併用で止血が得られた咯血の1例
名古屋医療センター 呼吸器内科 宮原 圭吾 他
- A-20 じん肺及び石綿健康管理手帳健診受診者におけるラングフルートの使用経験
独立行政法人労働者健康安全機構 旭労災病院 呼吸器科 堀内 実 他
- A-21 当院におけるElectromagnetic Navigation Bronchoscopy (ENB) の使用経験
松阪市民病院 呼吸器センター 西井 洋一 他

B 会場

第1日目 (6月8日 土曜日)

(研修医アワード対象の演題番号には*が付いています)

13:20-14:05 間質性肺炎 1

座長 公立陶生病院 呼吸器・アレルギー疾患内科 片岡 健介

B-01	特発性肺線維症急性増悪との鑑別を要したクラミジア肺炎の一例 静岡県立総合病院 呼吸器内科	田中 悠子 他
B-02	ニンテダニブのsuper-responderと考えられた特発性肺線維症の1例 名古屋市立大学病院 呼吸器・免疫アレルギー内科	中野 暁子 他
B-03	経気管支クライオバイオプシーを施行した特発性肺線維症の1例 藤田医科大学 呼吸器内科学 I	渡邊 俊和 他
B-04	Cryobiopsyにて気管支損傷を発症した1例 医療法人清須呼吸器疾患研究会 はるひ呼吸器病院 呼吸器科	小橋 保夫 他
*B-05	みかん農家に発症した吸入抗原による器質化肺炎の一例 聖隷三方原病院呼吸器センター 内科	稲葉龍之介 他

14:05-14:50 膠原病関連 1

座長 聖隷浜松病院 呼吸器内科 河野 雅人

*B-06	抗MDA5抗体陽性の皮膚筋炎に合併した慢性進行性間質性肺炎の1例 浜松医科大学 第二内科	金崎 大輝 他
*B-07	リツキシマブが著効したANCA関連血管炎の1例 三重大学医学部附属病院 呼吸器内科	小久江友里恵 他
*B-08	Amyopathic dermatomyositis(ADM)に合併した間質性肺炎の一例 名古屋第二赤十字病院 呼吸器内科	山川 英夫 他
*B-09	びまん性肺泡出血で再燃した特発性血小板減少性紫斑病の1例 中東遠総合医療センター 呼吸器内科	太田 智陽 他
*B-10	シェーグレン症候群に伴う肺アミロイド腫瘍の一例 刈谷豊田総合病院 呼吸器・アレルギー疾患内科	岡田 恒 他

15:20-16:14 薬剤性肺障害 1

座長 松阪市民病院 呼吸器センター 藤原 研太郎

*B-11	アナストロゾールが原因に疑われた薬剤性肺炎の一例 磐田市立総合病院	北村 敦之 他
*B-12	器質化肺炎を呈したTolvaptanによる薬剤性肺障害の1例 藤枝市立総合病院 呼吸器内科	山下 遼真 他
B-13	メサラジンの増量に伴い発症した薬剤性肺炎の一例 静岡県立総合病院 呼吸器内科	大石 享平 他
*B-14	Panitumumabによる薬剤性肺障害の一例 公立陶生病院 呼吸器・アレルギー疾患内科	平野 智也 他

- *B-15 Pembrolizumab投与中，再投与，中止後に繰り返し発症した薬剤性肺障害の1例
藤枝市立総合病院 呼吸器内科 福田 萌 他
- B-16 PembrolizumabによるGrade5の薬剤性肺炎を発症したホジキンリンパ腫の1例
松阪市民病院 呼吸器内科 坂口 直 他

16:14-16:59 アレルギー、サルコイドーシス

座長 愛知医科大学 呼吸器・アレルギー内科 加藤 俊夫

-
- *B-17 ベンラリズマブが有効であった好酸球性副鼻腔炎合併難治性喘息の一例
藤田医科大学 医学部 呼吸器内科学 II 出口亜里紗 他
- *B-18 3種類の抗体製剤を使用した難治性喘息の1例
三重県立総合医療センター 呼吸器内科 後藤 広樹 他
- B-19 短期間の経過で広範な無気肺を呈したアレルギー性気管支肺アスペルギルス症の一例
国立病院機構三重中央医療センター 呼吸器内科 渡邊麻衣子 他
- B-20 壊死性サルコイド肉芽腫症の1例
順天堂大学医学部附属静岡病院 呼吸器内科 宮下 洋佑 他
- B-21 両肺に広範なすりガラス影を呈し自然緩解した肺サルコイドーシスの1例
静岡県立総合病院 呼吸器内科 岸本祐太郎 他

C 会場

第1日目 (6月8日 土曜日)

(研修医アワード対象の演題番号には*が付いています)

13:20-14:05 真菌 1

座長 名古屋大学医学部附属病院 呼吸器内科 榊原 利博

-
- | | | | |
|-------|--|-----------------------|---------|
| *C-01 | 維持透析中に発症した侵襲性肺アスペルギルス症の1例 | 聖隷浜松病院 呼吸器内科 | 有松 優行 他 |
| *C-02 | 肺アスペルギルス症の治療中に肺結核を合併した一例 | 藤枝市立総合病院 呼吸器内科 | 久保田 努 他 |
| *C-03 | 呼吸器内視鏡で診断した単純性肺アスペルギローマの1例 | 社会医療法人明陽会成田記念病院 呼吸器内科 | 加藤 研一 他 |
| C-04 | 気管支粘膜病変を認めたアレルギー性気管支肺アスペルギルス症の1例 | 磐田市立総合病院呼吸器内科 | 村上有里奈 他 |
| *C-05 | アレルギー性気管支肺アスペルギルス症の治療経過中に発症した慢性進行性肺アスペルギルス症の一例 | 聖隷三方原病院呼吸器センター 内科 | 綿貫 雅之 他 |

14:05-14:50 真菌 2

座長 豊橋市民病院 呼吸器内科 大舘 満

-
- | | | | |
|-------|--|--------------------|---------|
| C-06 | 診断・治療に難渋し、最終的に開窓術にまで至った、ブラ内膿瘍を形成した肺アスペルギルス症の一例 | 名古屋大学医学部附属病院 呼吸器内科 | 玄 崇永 他 |
| C-07 | インフルエンザ感染後に発症した侵襲性肺アスペルギルス症の1例 | 藤枝市立総合病院 呼吸器内科 | 伊藤祐太郎 |
| C-08 | 肺クリプトコッカス症・髄膜炎の超高齢女性にVoriconazoleによる治療を行った一例 | 朝日大学病院 呼吸器内科 | 豊吉沙耶香 他 |
| *C-09 | メトトレキサート(MTX)中止後に増悪を認めた、肺クリプトコックス症の一例 | 浜松労災病院 呼吸器内科 | 山崎 宏和 他 |
| *C-10 | 気管支鏡検査にて菌塊を認め集学的治療で治癒した肺ムコール症の1例 | 豊橋市民病院 呼吸器内科 | 馬場 智也 他 |

15:20-16:14 肺感染症 1

座長 市立四日市病院 呼吸器内科 山下 良

-
- | | | | |
|-------|---|--------------------|---------|
| *C-11 | 卵巣癌に対するリポ化ドキソルビシン療法中にニューモシスチス肺炎を発症した1例 | 大同病院 呼吸器内科 | 平田 雄也 他 |
| C-12 | 乳癌に対する抗癌剤治療中に発症し、薬剤性肺炎との鑑別を要したニューモシスチス肺炎の1例 | 磐田市立総合病院 呼吸器内科 | 渡邊 裕文 他 |
| C-13 | 肺移植後に発症し喀痰検査から迅速に診断に至った肺ノカルジア症の一例 | 名古屋大学医学部附属病院 呼吸器内科 | 横井 英人 他 |

- *C-14 ペットショップ店員に発症したオウム病の一例
藤田医科大学 呼吸器内科学 I 小竹 善子 他
- *C-15 壮年男性の食道アカラシアに合併したびまん性嚥下性細気管支炎の一例
聖隷浜松病院 呼吸器内科 藤田侑以子 他
- *C-16 *Actinomyces graevenitzi*による肺放線菌症の1例
静岡県立総合病院 呼吸器内科 増田 寿寛 他

16:14-16:59 肺感染症 2

座長 名古屋市立西部医療センター 呼吸器内科 山羽 悠介

- *C-17 反復する下気道感染を契機に診断に至った筋萎縮性側索硬化症の1例
浜松医科大学付属病院 内科学第二講座 中井 省吾 他
- *C-18 膿胸の治療中に感染性肺動脈仮性動脈瘤が発見された一例
藤枝市立総合病院 呼吸器内科 籠尾南海夫 他
- *C-19 難治性気腫に対しEWS (Endobronchial Watanabe Spigot) と自己血癒着の併用が有効であった有癭性膿胸の一例
静岡済生会総合病院 呼吸器内科 井口 太郎 他
- *C-20 右中下葉切除により症状改善が得られた気管支拡張症の一例
聖隷三方原病院 呼吸器センター外科 喚田 祥吾 他
- *C-21 同一地区で短期間に集団発生したレジオネラ肺炎の12症例について
聖隷三方原病院 呼吸器センター 内科 矢澤 秀介 他

A 会場

第2日目 (6月9日 日曜日)

(研修医アワード対象の演題番号には*が付いています)

9:20-10:05 肺癌 4

座長 愛知県がんセンター 呼吸器内科部 山口 哲平

-
- | | |
|-------|---|
| *A-22 | 甲状腺転移を伴う肺腺癌に対してオシメルチニブが奏効した1例
トヨタ記念病院統合診療科 森 拓也 他 |
| *A-23 | 小細胞癌への形質転換とT790M耐性遺伝子変異の異なる様式で再燃するEGFR遺伝子変異陽性肺腺癌の一例
公立陶生病院 呼吸器・アレルギー疾患内科 板東 知宏 他 |
| A-24 | 複数回リバイオプシーを施行しOsimertinibを使用した1例
刈谷豊田総合病院 呼吸器・アレルギー疾患内科 加藤 早紀 他 |
| A-25 | Osimertinib投与中に生じたRS3PE症候群の1例
藤田医科大学 呼吸器内科学 I 前田 侑里 他 |
| *A-26 | 経過中に髄膜癌腫症を発症し、オシメルチニブにて治療効果を認めたEGFR陽性肺腺癌の1例
松阪市民病院 呼吸器センター 中村 祐基 他 |

10:05-10:50 肺癌 5

座長 岐阜大学 呼吸器内科 遠渡 純輝

-
- | | |
|-------|---|
| *A-27 | 妊娠中に診断された全身多発転移を伴うALK陽性肺癌の一例
名古屋第一赤十字病院 呼吸器内科 後藤 希 他 |
| A-28 | ALK融合遺伝子陽性の肺大細胞神経内分泌癌に伴うpulmonary tumor thrombotic microangiopathyの一例
浜松医科大学 内科学第二講座 平松 俊哉 他 |
| A-29 | ALK阻害剤ロルラチニブ投与で著明な中枢神経障害を来したALK肺癌の1例
藤田医科大学 呼吸器内科学 I 相馬 智英 他 |
| A-30 | クリゾチニブ投与後に肝障害を生じたROS1遺伝子陽性縦隔型肺癌の1例
藤田医科大学 医学部 呼吸器内科学 II 堀口 紘輝 他 |
| *A-31 | ROS1融合遺伝子陽性肺腺癌の1例
聖隷三方原病院呼吸器センター内科 久保田浩之 他 |

15:25-16:10 肺癌 6

座長 聖隷三方原病院 呼吸器センター内科 長谷川 浩嗣

-
- | | |
|-------|--|
| *A-32 | 紅皮症を契機に診断した小細胞肺癌の一例
岐阜市民病院 呼吸器内科 北村 悠 他 |
| *A-33 | 小細胞肺癌の治療により自律神経障害の改善が得られた抗Hu抗体陽性傍腫瘍性神経症候群の1例
磐田市立総合病院 呼吸器内科 村野 萌子 他 |
| *A-34 | 癌関連網膜症を契機に発見された肺小細胞癌の1例
名古屋第一赤十字病院 呼吸器内科 中瀬 敦 他 |

- *A-35 人工呼吸器管理下に化学療法を施行した小細胞肺癌の1例
聖隷三方原病院呼吸器センター 内科 明石 拓郎 他
- *A-36 傍腫瘍症候群としての小脳炎で発症した小細胞肺癌の一例
藤田医科大学 呼吸器内科学 I 加古 寿志 他

16:10-16:37 その他腫瘍 1

座長 大垣市民病院 呼吸器内科 中島 治典

- A-37 突然死を来したIntrathoracic Chronic Expanding Hematomaの一例
岐阜県立多治見病院 呼吸器内科 木村 隼大 他
- *A-38 気管支過誤腫の一例
JA 静岡厚生連遠州病院 内科 中村 隆一 他
- *A-39 斑状影と粒状影を呈した乳房外Paget病の肺転移の1例
浜松医科大学医学部附属病院 呼吸器内科 森 利枝 他

16:37-17:13 その他腫瘍 2

座長 刈谷豊田総合病院 呼吸器・アレルギー疾患内科 鈴木 嘉洋

- *A-40 胸腔内リンパ節腫大を呈し、悪性リンパ腫との鑑別を要した多発性骨髄腫の1例
静岡県立総合病院 呼吸器内科 田村可菜美 他
- *A-41 類基底細胞型扁平上皮癌と診断した肺癌の1例
国立病院機構三重中央医療センター 呼吸器内科 岩中 宗一 他
- A-42 血痰を主訴に診断された胸腺腫の1例
刈谷豊田総合病院 呼吸器・アレルギー疾患内科 浅野 元世 他
- A-43 多発肺結節影でみつかったepithelioid hemangiomaの一例
三重県立総合医療センター 呼吸器内科 児玉 秀治 他

B 会場

第2日目 (6月9日 日曜日)

(研修医アワード対象の演題番号には*が付いています)

9:20-10:14 膠原病関連、血管炎

座長 一宮市立市民病院 呼吸器内科 麻生 裕紀

-
- | | | |
|-------|---|------------------------------|
| *B-22 | 急性経過で発症したシェーグレン症候群に伴う間質性肺炎の1例 | 浜松労災病院 呼吸器内科 岸本 叡 他 |
| B-23 | S状結腸癌の切除後に皮膚筋炎および間質性肺炎が軽快した1例 | 医療法人豊田会 刈谷豊田総合病院 中島 国也 他 |
| *B-24 | 下垂足を呈した好酸球性多発血管炎性肉芽腫症(EGPA)に対してメボリズムマブを使用した一例 | 公立陶生病院 呼吸器・アレルギー疾患内科 野口陽一朗 他 |
| *B-25 | アレルギー性気管支肺アスペルギルス症及び好酸球性多発血管炎性肉芽腫症を合併した一例 | 磐田市立総合病院 呼吸器内科 北原 佳泰 他 |
| *B-26 | びまん性肺泡出血を呈し、急速な転帰を辿った多発血管炎性肉芽腫症の一部検例 | 聖隷浜松病院 呼吸器内科 竹田健一郎 他 |
| B-27 | 多発血管炎性肉芽腫症の一例 | 名古屋大学大学院医学系研究科呼吸器内科学 小林 弘典 他 |

10:14-10:50 薬剤性肺障害 2

座長 中東遠総合医療センター 呼吸器内科 牧野 靖

-
- | | | |
|-------|-----------------------------|-------------------------------|
| *B-28 | メサラジン(DDS製剤)による薬剤性好酸球性肺炎の1例 | トヨタ記念病院 統合診療科 古田 恭寛 他 |
| B-29 | 半夏瀉心湯による薬剤性肺障害の一例 | 国立病院機構天竜病院 呼吸器・アレルギー科 伊藤 靖弘 他 |
| *B-30 | 柴胡桂枝湯間質性肺炎の一例 | 伊勢赤十字病院 呼吸器内科 田中 宏幸 他 |
| *B-31 | 辛夷清肺湯による薬剤性肺障害の一例 | 静岡済生会総合病院 呼吸器内科 杉山 健太 他 |

15:25-15:52 過敏性肺臓炎 1

座長 名古屋掖済会病院 呼吸器内科 浅野 俊明

-
- | | | |
|-------|-----------------------------------|-----------------------|
| *B-32 | 皮内反応試験と環境調査が診断に有用であった住宅関連過敏性肺炎の1例 | 静岡県立総合病院呼吸器内科 白鳥晃太郎 他 |
| B-33 | インコによる過敏性肺臓炎の1例 | 名古屋掖済会病院 呼吸器内科 森 美緒 他 |
| *B-34 | フクロウによる慢性鳥関連過敏性肺炎を来した1例 | 岐阜県総合医療センター 田口真由香 他 |

15:52-16:28 過敏性肺臓炎 2

座長 藤田医科大学 医学部 呼吸器内科学 II 桑原 和伸

-
- | | | | | |
|-------|--------------------------------|----------------------|-------|---|
| *B-35 | 健康食品による薬剤性肺炎との鑑別を要した夏型過敏性肺炎の一例 | 磐田市立総合病院 | 遠山柚希乃 | 他 |
| B-36 | 器質化肺炎様の肺陰影変化を来した過敏性肺炎の一例 | 藤枝市立総合病院 呼吸器内科 | 持塚 康孝 | 他 |
| *B-37 | 超音波式加湿器が原因と考えられた過敏性肺臓炎の1例 | 聖隷三方原病院呼吸器センター内科 | 大場帆乃佳 | 他 |
| B-38 | 環境介入によって改善を認めた過敏性肺炎の一例 | 藤田医科大学 医学部 呼吸器内科学 II | 横井 達佳 | 他 |

16:28-16:55 その他肺疾患 1

座長 藤田医科大学 呼吸器内科学 I 岡村 拓哉

-
- | | | | | |
|-------|-------------------------------------|-------------------------|-------|---|
| *B-39 | 腹腔鏡下子宮・付属器摘出術後に発症した異所性子宮内膜関連気胸の1例 | 市立四日市病院 呼吸器内科 | 大山 哲弥 | 他 |
| B-40 | 繰り返す気胸を契機に診断されたBirt-Hogg-Dubé症候群の1例 | 静岡赤十字病院 呼吸器内科 | 森田 雅子 | 他 |
| *B-41 | IgG4関連疾患による胸膜炎の一例 | 順天堂大学医学部附属静岡病院 臨床研修センター | 長崎 勇典 | 他 |

C 会場
第2日目 (6月9日 日曜日)
(研修医アワード対象の演題番号には*が付いています)

9:20-10:05 結核

座長 JCHO 中京病院 呼吸器内科 浅野 周一

-
- | | | |
|-------|-------------------------------------|------------------------------|
| *C-22 | 同一病巣内に肺癌と結核の合併を認めた一例 | 静岡県立静岡病院 呼吸器内科 児嶋 駿 他 |
| C-23 | 皮膚筋炎の入院治療中に発症し急速な肺病変の増大を認めた若年者結核の1例 | JA 愛知厚生連海南病院 呼吸器内科 藤田 浩平 他 |
| *C-24 | 難治性中耳炎の精査により診断に至った結核性中耳炎を伴う肺結核の一例 | 静岡県立総合病院 呼吸器内科 中安 弘征 他 |
| C-25 | 肺扁平上皮癌術後再発に対し化学療法中に肺結核を合併した1例 | 愛知県がんセンター 呼吸器内科部 山口 哲平 他 |
| *C-26 | 重篤な髄膜炎を伴った粟粒結核の一例 | 公立陶生病院 呼吸器・アレルギー疾患内科 副島 和晃 他 |

10:05-10:59 NTM

座長 名古屋第一赤十字病院 呼吸器内科 横山 俊彦

-
- | | | |
|-------|--|---------------------------|
| C-27 | 免疫チェックポイント阻害薬は非結核性抗酸菌症を増悪させるのか？ | 三重大学医学部附属病院 呼吸器内科 岡野 智仁 他 |
| C-28 | 幹細胞移植後に皮膚病変を伴ったM.abscessusの1例 | 江南厚生病院 呼吸器内科 高橋 光太 他 |
| *C-29 | 外科的切除が有効であったMycobacterium xenopiの1例 | 静岡県立総合病院 呼吸器内科 高橋 進悟 他 |
| C-30 | DDH法にてMycobacterium xenopiと同定された肺非結核性抗酸菌症の1例 | 名古屋第一赤十字病院 町井 春花 他 |
| *C-31 | 多発病変を来したM. avium感染症と考えられた一例 | 大垣市民病院 呼吸器内科 山田 千晶 他 |
| C-32 | 溶骨性骨病変をきたし腫瘍性病変との鑑別に難渋したM.abscessusの一例 | 愛知県がんセンター 呼吸器内科部 大矢 由子 他 |

15:25-16:10 その他肺疾患 2

座長 三重大学医学部附属病院 呼吸器内科 中原 博紀

-
- | | | |
|-------|--------------------------------------|--------------------------------|
| *C-33 | 非結核性抗酸菌症を合併した後天性気管支閉鎖の一例 | 刈谷豊田総合病院 呼吸器・アレルギー疾患内科 北原 太樹 他 |
| *C-34 | 10年の経過で画像所見が改善した溶接工肺の1例 | 旭労災病院 呼吸器内科 北村 有希 他 |
| C-35 | 抗MDA5抗体陽性の皮膚筋炎関連間質性肺炎患者に合併した肺胞蛋白症の1例 | 浜松医科大学 内科学第二講座 中村 匠吾 他 |

- C-36 胸壁に腫瘤を形成した再発性多発軟骨炎の一例
藤枝市立総合病院 呼吸器内科 望月 栄佑 他
- *C-37 健康診断の胸部写真で発見された肺分画症の一例
藤田医科大学 呼吸器内科学 I 伊奈 拓摩 他

16:10-16:55 その他肺疾患 3

座長 名古屋大学医学部附属病院 呼吸器内科 與語 直之

- C-38 血痰を契機に発見された心房細動カテーテルアブレーション後の肺静脈狭窄症の一例
藤田医科大学 呼吸器内科学 I 前田 真吾 他
- *C-39 コイル塞栓術を施行した縦隔型気管支動脈瘤破裂の1例
国立病院機構 名古屋医療センター 呼吸器内科 鳥居 厚志 他
- *C-40 後縦隔腫瘤を形成した髄外造血 の1例
名古屋掖済会病院 呼吸器内科 伊藤 利泰 他
- *C-41 Trans-bronchial Lung Cryobiopsy (TBLC)で確定診断したIgG4関連肺疾患の一例
藤田医科大学 呼吸器内科学 I 池田 安紀 他
- C-42 当院における結核治療としてのLVFXの検討
伊勢赤十字病院 感染症内科 豊嶋 弘一 他