

日本超音波医学会 第 47 回中部地方会 プログラム・抄録集

日 時：2026 年 9 月 6 日(日)
午前 10 時 00 分～午後 3 時 30 分

会 場：ウインクあいち
〒450-0002
愛知県名古屋市中村区名駅四丁目 4-38
TEL 052-571-6131
<https://www.winc-aichi.jp>

会長 竹田 欽一

名鉄病院 消化器内科

〒451-8511 愛知県名古屋市西区栄生 2-26-11
TEL 0570-023-100

会場までのアクセス

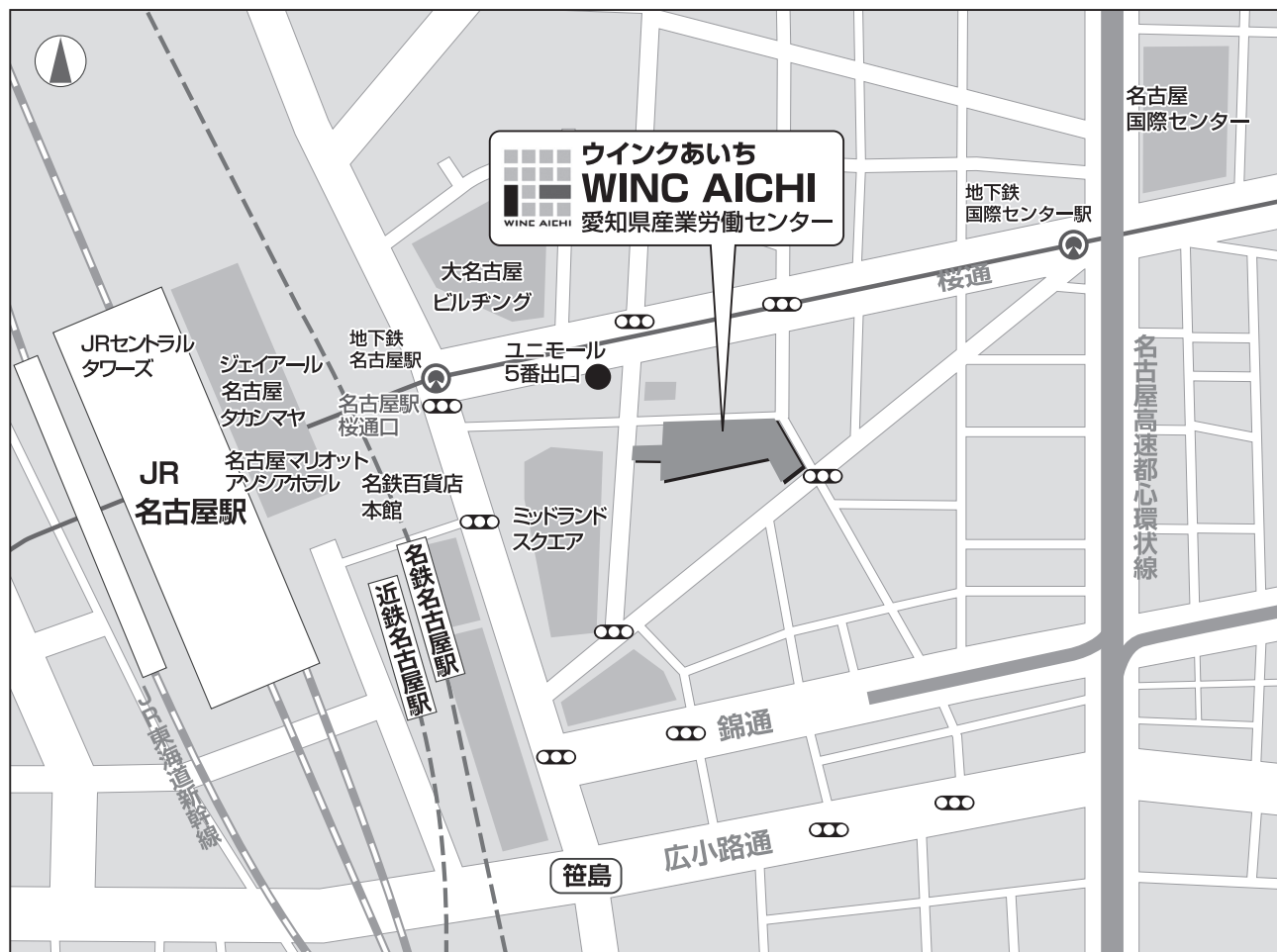

電車をご利用の場合

- (JR・地下鉄・名鉄・近鉄) 名古屋駅より
 - ◎JR 名古屋駅桜通口から
 - ミッドランドスクエア方面 徒歩 5 分
 - ◎ユニモール地下街 5 番出口 徒歩 2 分
- 名古屋駅からは、地下の名駅地下街サンロードからミッドランドスクエア、マルケイ観光ビル、名古屋クロスコートタワーを経由しても来場できます。(徒歩 8 分)

会場案内図

2F



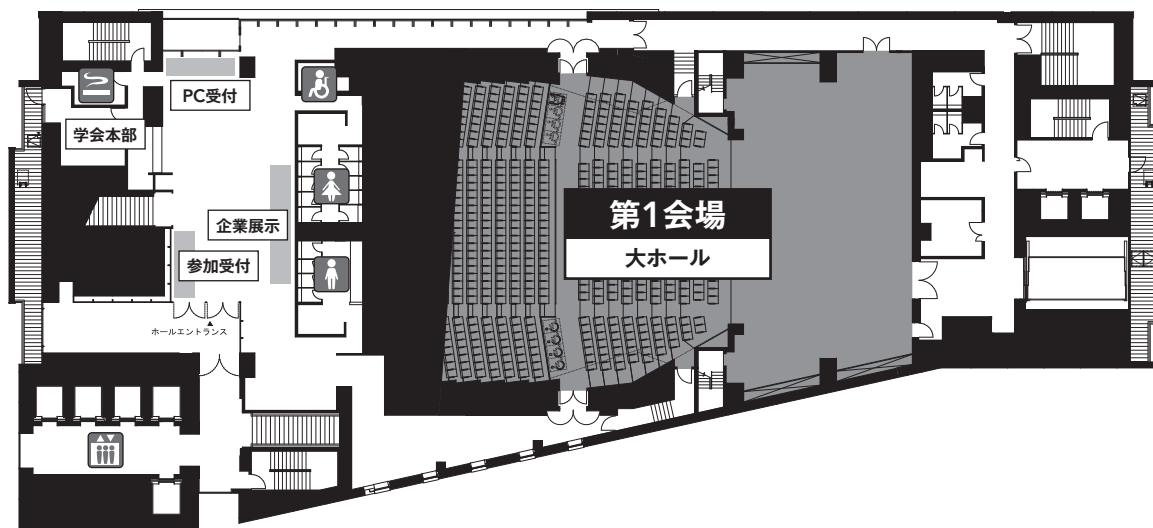

5F



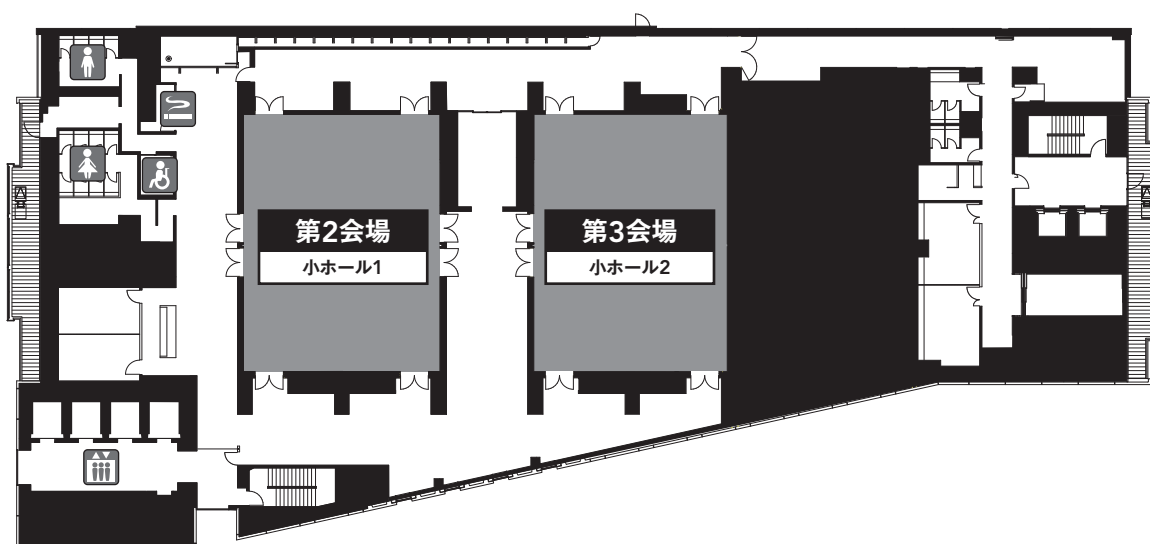

※参加受付は2階です。受付をお済ませいただいてから5階へお進みください。
また、2階と5階の移動は低層階用エレベーターをご利用ください。

お知らせとお願い

1. 受付のご案内

- 1) 受付は当日の09時30分より開始いたします。事前参加登録は行いません。
会場の参加受付にて参加費をお支払いください。参加費は下記のとおりです。
受付をされた方へネームカード（領収書 兼 参加証）とプログラム抄録集をお渡しいたします。
【参加費】 地方会学術集会：2,000 円（会員 2,000 円（不課税）、非会員 2,000 円（内税））
地方会講習会： 1,000 円（内税）
- 2) 受付時にお渡しするネームカード（領収書 兼 参加証）は、超音波専門医、検査士等の資格更新の際に出席を証明するものとなりますので大切に保管してください。詳しくは公益社団法人日本超音波医学会にお問い合わせください。
- 3) 学術集会および講習会において取得できる単位は次のとおりです。

区分	認定資格	出席単位	発表単位
地方会学術集会	専門医	15	15
	工学フェロー	15	15
	検査士	5/10 ^{注1}	5
地方会講習会	専門医	5	5
	工学フェロー	5	5
	検査士	5	5

※発表単位は、学会終了後の発表者データにて事務局で合算いたします。

※出席する地方会・回数には制約を設けません。

※専門医、工学フェローの共著者の発表単位は筆頭者の1/2、検査士は筆頭者のみです。

注1：2019年4月1日以降に認定を受けた方の単位となります。

2. 演者へのご案内

- 1) 各セッションとも時間厳守をお願いいたします。
一般演題の持ち時間は、発表5分、質疑応答2分です。
- 2) 発表形式は現地会場でのコンピュータープレゼンテーションといたします。
オンライン発表には対応していません。
発表は演台に備え付けのマウスあるいはキーボードで進めてください。
- 3) データ受付は09時30分より開始いたします。
ご発表セッションの開始30分前までに演者座長受付へお越しください。
- 4) ご発表データの受付は原則としてUSBフラッシュメモリといたします。
動画ファイルがある場合はバックアップとしてご自身のPCをご持参ください。
Macで作成されたデータはWindows上で位置のずれや文字化け等の不具合が生じる場合があるため、PCの持込を推奨いたします。データ持込の場合は、事前にWindows上での動作確認とWindows用にデータ変換を行ってください。
- 5) ご発表用データ作成上の留意点

USBメモリによるデータ持ち込みの場合

- 会場にご用意するPCのOSはWindows、プレゼンテーションソフトはPowerPointです。
フォントはPowerPointに標準搭載のものをご使用ください。
- 動画はWindows Media Playerで再生可能なものに限りします。
- 静止画・動画・グラフ等のデータをリンクさせている場合は必ず元データも一緒に保存し、作成に使用したPC以外のWindows PCにて事前に動作確認をお願いいたします。
- 液晶プロジェクターの出力解像度はフルHD（1920 × 1080、16：9）に対応しております。
- 音声出力は使用できません。
- 発表者ツールはご使用になれません。

PC持ち込みの場合

- 必ずACアダプターをご持参ください。
- プロジェクターとの接続は、事務局ではHDMIケーブルをご用意いたします。
事前に持ち込むデバイスをご確認のうえ、変換アダプターが必要な場合は必ずご自身にてご準備ください。
- 発表中にスクリーンセーバーや省電力機能で電源が切れないよう事前に設定をご確認ください。
- 音声出力は使用できません。

- 発表者ツールはご利用になれません。
- 6) PowerPointにて作成したご発表データのファイル名は「演題番号 氏名」で保存してください。
データを保存する前に必ずウィルスのチェックを行ってください。
- 7) 超音波医学会誌に掲載するため、抄録に変更のある方は運営事務局へご連絡ください。
- 8) 申告すべき利益相反 (COI) 状態の有無に関わらず、ご発表スライドの1枚目またはタイトルスライドの次にてCOIの開示をお願いいたします。
詳細は日本超音波医学会 Web サイト（会員の皆さまへ | 学会について | 利益相反）をご覧ください。

3. 座長へのお願い

- 1) ご担当セッションの開始 15 分前までに演者座長受付へお越しください。
- 2) いずれの会場も時間厳守とし、プログラム通りの進行にご協力をお願いいたします。

4. 質疑される先生方へのお願い

質疑は座長の許可を得たうえで、マイクを通して所属・氏名を明らかにしてから討論を始めてください。

5. 運営委員会のご案内

運営委員会は11時00分～11時30分まで、12階1209会議室にて行います。

6. 駐車場について

駐車料金の割引等はありません。可能な限り公共交通機関をご利用ください。

日程表

	第1会場 2F 大ホール	第2会場 5F 小ホール 1	第3会場 5F 小ホール 2	運営委員会 12F 1209会議室	企業展示 2F ホワイエ
10:00	開会の辞				
10:30	10:00 ~ 10:50 講習会（心臓領域） 座長：山田 晶 「心エコー室から始まる 心アミロイドーシスの早期診断」 演者：山野哲弘	10:00 ~ 10:49 消化器1（膵臓） 1 ~ 7 座長：青井広典、鈴木博貴	10:00 ~ 10:35 産婦人科1（胎児超音波・出生前診断） 35 ~ 39 座長：岸上靖幸、飯塚 崇		
11:00	11:00 ~ 11:50 講習会（血管領域） 座長：松林正人 「日常臨床に活かす血管エコー：標準的評価法の 正しい理解と重要所見へのアプローチ ～頸動脈・下肢血管を中心に～」 演者：高井洋次	10:49 ~ 11:38 消化器2（肝臓） 8 ~ 14 座長：山本健太、吉岡直輝	10:35 ~ 11:03 産婦人科2（腫瘍・生殖医療） 40 ~ 43 座長：田野 翔、田中里美		
11:30			11:03 ~ 11:31 その他1（泌尿器・基礎） 44 ~ 47 座長：福本義輝	11:00 ~ 11:30 運営委員会	
12:00	12:00 ~ 12:50 ランチョンセミナー1（腹部領域） テーマ：「膵胆道領域におけるエキスパートの見方」 座長：服部昌志 「膵胆道領域の症例の診かたとレポート・シエ ーマの書き方 ～明日から役立つ資料付き～」 演者：岡庭信司 共催：キャノンメディカルシステムズ(株)	12:00 ~ 12:50 ランチョンセミナー2（腹部領域） 座長：石津洋二 「肝臓エコーをもっと深く診るために ～AIと最新技術の活用法～」 演者：服部真代 共催：富士フィルムメディカル(株)	12:00 ~ 12:50 ランチョンセミナー3（心臓領域） テーマ：「2Dで、ここまでわかる。 4Dなら、ここまでわかる。最新心エコー」 座長：瀬尾由広 演者：松井京子、大谷祐哉 共催：GEヘルスケア・ジャパン(株)		
13:00					
13:30	13:30 ~ 14:30 特別講演（腹部領域） 座長：橋本千樹 「造影超音波 Kupffer 相を用いた 大腸癌術後サーベイランスから ロボット支援下肝切除まで」 演者：甲斐恭平 共催：GEヘルスケアファーマ(株)	13:05 ~ 13:40 循環器1（心筋炎・血管炎・腫瘍） 15 ~ 19 座長：竹内泰代、杉本匡史			
14:00		13:40 ~ 14:15 循環器2（SHD・デバイス） 20 ~ 24 座長：松井京子、渡邊崇量	13:30 ~ 14:05 消化器3（胆道） 48 ~ 52 座長：中岡和徳、松原 浩		
14:30		14:15 ~ 14:50 循環器3（人工弁・弁膜症） 25 ~ 29 座長：荒尾嘉人、東本文香	14:05 ~ 14:47 消化器4（消化管・その他） 53 ~ 58 座長：菊池正和、竹内一訓		
15:00	14:40 ~ 15:30 講習会（腹部領域） 座長：野々垣浩二 「胆膵疾患診療における超音 波検査の現在地と未来」 演者：石川卓哉	14:50 ~ 15:25 循環器4（心不全・その他） 30 ~ 34 座長：古澤健司、北野哲司	14:47 ~ 15:08 その他2（表在） 59 ~ 61 座長：笹木優賢		
15:30	閉会の辞				
16:00					

● 特別講演 ●

第1会場 13:30～14:30

「造影超音波 Kupffer 相を用いた大腸癌術後サーベイランスから
ロボット支援下肝切除まで」

座長：藤田医科大学ばんだね病院 消化器内科

橋本 千樹 先生

演者：姫路赤十字病院 外科

甲斐 恭平 先生

共催：GE ヘルスケアファーマ株式会社

● ランチョンセミナー ●

ランチョンセミナー1（腹部領域）

第1会場 12:00～12:50

テーマ：「膵胆道領域におけるエキスパートの見方」

座長：医療法人 山下病院

服部 昌志 先生

「膵胆道領域の症例の診かたとレポート・シェーマの書き方
～明日から役立つ資料付き～」

演者：飯田市立病院 内視鏡センター、南信州健診センター

岡庭 信司 先生

共催：キヤノンメディカルシステムズ株式会社

ランチョンセミナー2（腹部領域）

第2会場 12:00～12:50

「肝臓エコーをもっと深く診るために～ AI と最新技術の活用法～」

座長：名古屋大学医学部附属病院 消化器内科

石津 洋二 先生

演者：名古屋大学医学部附属病院 検査部 生理検査室

服部 真代 先生

共催：富士フイルムメディカル株式会社

ランチョンセミナー3（心臓領域）

第3会場 12:00～12:50

テーマ：「2Dで、ここまでわかる。4Dなら、ここまでわかる。最新心エコー」

座長：名古屋市立大学病院 循環器内科

瀬尾 由広 先生

演者：名古屋市立大学病院 中央臨床検査部

松井 京子 先生

名古屋市立大学病院 臨床検査技術科

大谷 祐哉 先生

共催：GE ヘルスケア・ジャパン株式会社

講習会（心臓領域）

第1会場 10:00～10:50

「心エコー室から始まる心アミロイドーシスの早期診断」

座長：藤田医科大学 医学部 循環器内科学

山田 晶 先生

演者：京都府立医科大学 感染制御・検査医学／循環器内科学

山野 哲弘 先生

講習会（血管領域）

第1会場 11:00～11:50

「日常臨床に活かす血管エコー：標準的評価法の正しい理解と重要所見へのアプローチ ～頸動脈・下肢血管を中心に～」

座長：三重ハートセンター 診療支援部 臨床検査科

松林 正人 先生

演者：藤田医科大学病院 放射線部

高井 洋次 先生

講習会（腹部領域）

第1会場 14:40～15:30

「胆膵疾患診療における超音波検査の現在地と未来」

座長：大同病院

野々垣浩二 先生

演者：名古屋大学医学部附属病院 消化器内科

石川 卓哉 先生

座長：青井 広典（名古屋大学医学部附属病院 光学医療診療部）
 鈴木 博貴（豊橋市民病院 消化器内科）

1. 腹部超音波検査で十二指腸を取り囲む膵組織を描出し得た輪状膵の1例…………… 21
¹ 藤田医科大学病院 臨床検査部、² 同 消化器内科
 糟谷 渚月¹、笹木 優賢¹、朝田和佳奈¹、寺島 風沙¹、佐野 友亮¹、加藤 七海¹、
 中野 卓二²、中岡 和徳²、葛谷 貞二²、大野栄三郎²
2. 造影超音波検査が診断に有用であった膵内副脾の1例…………… 21
¹ 藤田医科大学病院 臨床検査部、² 同 消化器内科
 加藤 七海¹、笹木 優賢¹、朝田和佳奈¹、寺島 風沙¹、佐野 友亮¹、糟谷 渚月¹、
 中野 卓二²、中岡 和徳²、葛谷 貞二²、大野栄三郎²
3. 膵嚢胞と診断後 13 年経過したのちに膵神経内分泌腫瘍と診断された一例…………… 22
 豊橋市民病院 消化器内科
 加藤 賢人、鈴木 博貴、内藤 岳人、山本 崇文、松原 浩
4. 経腹壁超音波検査が診断に有用であったインスリノーマの一例…………… 22
 国立大学法人東海国立大学機構 名古屋大学医学部附属病院 消化器内科
 稲掛 優介、石川 卓哉、山雄健太郎、高田 善久、青井 広典、熊野 良平、本多 隆、
 石津 洋二、山本 健太、川嶋 啓揮
5. 膵管内進展を伴った膵腺房細胞癌の1例…………… 23
 名古屋大学大学院医学系研究科 消化器内科学
 越山 彩香、石川 卓哉、山雄健太郎、高田 善久、青井 広典、熊野 良平、本多 隆、
 石津 洋二、山本 健太、川嶋 啓揮
6. 中年男性に発症した嚢胞変性を伴う SPN の一例…………… 23
 市立四日市病院 消化器内科
 岡本 昌、高野 宏平、青山 萌花
7. US/EUS で PNEN・SPN が疑われた膵 EBV 陽性炎症性濾胞樹状細胞肉腫の1例… 24
¹ 藤田医科大学病院 消化器内科、² 同 病理診断科、
³ 藤田医科大学岡崎医療センター 消化器内科
 佐藤 惟弥¹、河村 岳史¹、中野 卓二¹、田中 浩敬¹、中岡 和徳¹、杉本 曉彦²、
 葛谷 貞二¹、南口早智子²、廣岡 芳樹³、大野栄三郎¹

座長：山本 健太 (名古屋大学医学部附属病院 光学医療診療部)

吉岡 直輝 (日本赤十字社愛知医療センター名古屋第一病院 消化器内科)

8. VCTE による治療適応 MASLD の診断能についての検討..... 24

京都府立医科大学 消化器内科

瀬古 裕也、山口 寛二

9. 特徴的な造影超音波所見を呈した肝蛭症の一例..... 25

¹ 日本赤十字社愛知医療センター名古屋第一病院 消化器内科、

² 同 検査部

大橋佳代子¹、吉岡 直輝¹、中村 詩織²、小島 祐毅²、藤吉 俊尚¹、鷺見 肇¹、

土居崎正雄¹、山口 丈夫¹、川部 直人¹

10. 造影超音波で悪性腫瘍との鑑別を要した肝炎症性偽腫瘍の1例..... 25

豊橋市民病院 消化器内科

佐久間智大、山本 崇文、内藤 岳人、鈴木 博貴、松原 浩

11. 肝細胞癌との鑑別に苦慮した肝血管筋脂肪腫 (HAML) の一例..... 26

大垣市民病院 医療技術部 診療検査科

乙部 克彦、高橋 健一、後藤 竜也、浦崎 茜、福島 智久、作田 芽以、清水 唯、

馬淵 沙織、櫻井 里菜、小川 定信

12. 限局性結節性過形成との鑑別を要した肝紫斑病の一例..... 26

名古屋大学大学院医学系研究科 消化器内科学

佐原 和規、石津 洋二、山本 健太、伊藤 隆徳、本多 隆、青井 広典、高田 善久、

山雄健太郎、石川 卓哉、川嶋 啓揮

13. 術前診断に苦慮した肝外突出型肝限局性結節性過形成 (FNH) の1例..... 27

¹ 静岡赤十字病院 消化器内科、² 浜松医科大学医学部附属病院 肝胆膵外科

山田 裕¹、石黒 友也¹、杉山 智洋¹、森田 剛文²

14. 肝膿瘍の診断に造影超音波検査が有用であった1例..... 27

¹ 中東遠総合医療センター 診療技術部 臨床検査室、

² 国立大学法人東海国立大学機構名古屋大学 消化器内科学、

³ 中東遠総合医療センター 消化器内科

福井 凜¹、石津 洋二²、池上 脩二³、竹内 悠祐³、森下 裕子¹、武田 美世¹、

平野 明子¹、土井 恭子¹、黒川 香奈¹、矢部 翔己¹

座長：竹内 泰代 (静岡県立総合病院 循環器内科)

杉本 匡史 (名古屋市立大学医学部附属みらい光生病院 循環器内科)

15. 経胸壁心エコーガイド下心筋生検を行った EGPA 関連心筋梗塞の 1 例..... 28

静岡県立総合病院 循環器内科

河野美沙子、竹内 泰代、佐藤 匠、坂本 裕樹

16. 心エコーが急性期管理と治療効果判定に有用であった遠隔期発症免疫 チェックポイント阻害薬関連心筋炎の 1 例..... 28

¹ 名古屋大学大学院医学系研究科 循環器内科学、² 名古屋大学医学部附属病院 検査部

武田慎一郎¹、古澤 健司^{1,2}、櫻井 礼子^{1,2}、近藤 浩幹¹、宮本 駿¹、鈴木 瞳¹、
近藤 史朗¹、戸部 彰洋¹、田中 哲人¹、室原 豊明¹

17. 亜急性心筋梗塞疑いで紹介入院となった好酸球性心筋炎の一例..... 29

¹ 藤田医科大学病院 臨床検査部、² 藤田医科大学 循環器内科

小川 天奈¹、中村 和広¹、山田 晶²

18. 右房内巨大腫瘍として再発し右室流入制限を認めた悪性リンパ腫の 1 例 29

¹ 名古屋大学医学部附属病院 検査部、² 名古屋大学大学院医学系研究科 循環器内科学

佐藤 夏巳¹、古澤 健司^{1,2}、後藤香緒里¹、菊地 はつみ¹、三井由姫乃¹、服部 真代¹、
大熊 相子¹、佐藤 浩司¹、加留部謙之輔¹

19. 不完全切除となった右室血管腫の術後 5 年間の心エコーフォローが行われた 1 例... 30

¹ 藤田医科大学病院 臨床検査部、² 藤田医科大学 医学部 循環器内科

津田恵里花¹、山田 晶²、中尾 眸¹、水谷 優里¹、及川 楓¹、東本 文香¹、
久保 仁美¹、杉山 博子¹、伊藤 弘康¹、井澤 英夫²

座長：松井 京子（名古屋市立大学病院 中央臨床検査部）

渡邊 崇量（岐阜大学医学部附属病院 検査部・循環器内科）

20. 経皮的左心耳閉鎖術後1年で指摘されたデバイス関連血栓症の1例…… 30

¹ 三重大学医学部附属病院 超音波センター、² 同 検査部、
³ 三重大学大学院医学系研究科 循環器・腎臓内科学、⁴ 医療法人 永井病院 検査室、
⁵ 同 心臓血管センター

宮田 真希¹、内田 文也¹、杉浦英美喜^{2,3}、栗田 泰郎³、杉本 和史²、土肥 薫^{1,3}、
 伊藤 友美⁴、山内 歩⁴、福田 智帆⁴、星野 康三⁵

21. 合併症リスク低減に寄与した細径 TEE プローブガイドによる 経皮的僧帽弁交連切開術の1例…… 31

静岡県立総合病院 循環器内科

竹内 泰代、鈴木 慶司、高橋孝太郎、坂本 裕樹

22. 外科的卵円孔開存閉鎖術後に非リウマチ性僧帽弁狭窄の進行により 左右シャントが再顕在化した1例…… 31

¹ 岐阜大学大学院医学系研究科 循環器内科学、² 岐阜大学医学部附属病院 検査部

高山 葵¹、渡邊 崇量^{1,2}、中坊亜由美¹、高田 彩永²、関根 綾子²、大倉 宏之^{1,2}

23. 成人期に肺高血圧症を呈した遺残肺静脈還流異常の一例…… 32

¹ 名古屋市立大学大学院医学研究科 循環器内科学、

² 名古屋市立大学医学部附属みらい光生病院 循環器内科学

山邊小百合¹、香山 京美¹、河田 侑¹、松井 京子¹、杉本 匡史²、瀬尾 由広¹

24. P3-PC 逸脱病変の僧帽弁閉鎖不全症に対する M-TEER 中に SLDA を生じた1例… 32

¹ 名古屋大学医学部附属病院 検査部、² 名古屋大学大学院医学系研究科 循環器内科学、

³ 同 心臓外科学、⁴ 長谷川内科 内科

古澤 健司^{1,2}、櫻井 礼子^{1,2}、近藤 浩幹²、武田慎一郎²、戸部 彰洋²、田中 哲人²、
 徳田 順之³、六鹿 雅登³、長谷川和生⁴

座長：荒尾 嘉人（大垣市民病院 循環器内科）

東本 文香（藤田医科大学病院 臨床検査部）

25. 僧帽弁位人工弁血栓症の1例..... 33

¹ 三重大学医学部附属病院 検査部、² 三重大学大学院医学系研究科 循環器・腎臓内科学

杉浦英美喜¹、宮田 真希¹、櫻井 裕子¹、北野 哲司²、大森 拓²、内田 文也¹、
土肥 薫²

26. ベントール手術後の縫合部の離開と仮性瘤を経胸壁心エコー図検査で 発見し得た1例..... 33

¹ 聖隷浜松病院 循環器科、² 同 心臓血管外科

後藤 雅之¹、杉浦 亮¹、西山 悟²、高橋 大輔²、國井 佳文²、小出 昌秋²

27. 経食道心エコー図検査で詳細に形態を評価し得た5尖弁の重度三尖弁閉鎖不全症 の一例..... 34

浜松医科大学医学部附属病院 第三内科循環器内科

鎌倉 理充、秋田敬太郎、海野 響子、中野 秀、鈴木 佑一、小田 敏雅、大野嘉寿人、
井口 恵介、大谷 速人、前川裕一郎

28. 左室流出路狭窄及び重症大動脈弁狭窄症をフォローアップした一例..... 34

春日井市民病院 循環器内科

松原 圭佑、吉田 聡哉

29. 人工弁置換術後に弁輪部膿瘍を形成した2例..... 35

¹ 大垣市民病院 医療技術部診療検査科、² 同 循環器内科

長谷川千恵¹、荒尾 嘉人²、安田 英明¹、澤 幸子¹、藤原 真喜¹、加藤 勲¹、
堀 貴好¹、北洞久美子¹、中村 祐介¹、近藤 遼佳¹

座長：古澤 健司（名古屋大学医学部附属病院 検査部）

北野 哲司（三重大学大学院医学系研究科 循環器・腎臓内科学）

30. リードレスペースメーカー植込み時に心臓腫瘍に対して ICE ガイド下生検を
施行した一例..... 35

大垣市民病院 循環器内科

中川 雄太、荒尾 嘉人、下條 一樹、森島 逸郎

31. 右室収縮能低下に重度三尖弁閉鎖不全症を伴った難治性右心不全に対し、
機械的除水が効果的であった1例..... 36

三重大学医学部附属病院 循環器内科

大森 拓、佐藤 徹、北野 哲司、杉浦英美喜、土肥 薫

32. 糖尿病網膜症合併患者におけるグローバル長軸ストレイン（GLS）を用いた
潜在性心筋障害の検討..... 36

¹ 名古屋鉄道健康保険組合名鉄病院 中央臨床検査部、² 同 循環器内科

河合希世¹、橋本 絢美¹、鷹松 佳穂¹、中川 真穂¹、永井 なを¹、丹羽 清²、
野田 友則²、岩瀬 正嗣²

33. 運動負荷心エコー図検査を用いた運動時左房ストレイン評価において異なる反応を
示した HFpEF の2例..... 37

名古屋市立大学医学部附属みらい光生病院 循環器内科

杉本 匡史

34. LAVI 正常例における潜在的左房スティフネス上昇と LASI の意義..... 37

トヨタ記念病院 臨床検査科

村山 博紀、高岸 智、廣田 真弓、廣田 元紀、大嶋 慎也、稲垣 すず、加藤 未波、
岡田 廉盛、杉本 邦彦

座長：岸上 靖幸（トヨタ記念病院 産婦人科）

飯塚 崇（金沢大学附属病院 産科婦人科）

35. 胎児超音波断層検査で診断した巨大嚢胞を伴う Dural Sinus Malformation…………… 38

名古屋大学医学部附属病院 産婦人科

小島 由衣、田野 翔、嶋谷 拓真、森 将、藤戸 堇、稲村 達生、夫馬 和也、
松尾 聖子、牛田 貴文、梶山 広明

36. 胎児超音波で elongated duodenum を呈した
windsock 型十二指腸膜様狭窄の 1 例…………… 38

順天堂大学医学部附属静岡病院 産婦人科

田中 里美、鵜野しほり、矢田昌太郎、田中 利隆

37. 超音波検査を契機に診断された遊走脾の 1 例…………… 39

順天堂大学医学部附属静岡病院 産婦人科

鵜野しほり、田中 里美、矢田昌太郎、田中 利隆

38. 経膈超音波断層法が診断に有用であった Wunderlich 症候群の 1 例…………… 39

トヨタ記念病院 産婦人科

鬼頭 秀和、藤川 翔大、河原 颯、浅田 健正、橋本 明璃、村井 健、春原 友海、
田野 翔、岸上 靖幸、小口 秀紀

39. 経膈超音波ガイド下針生検で診断した肺原発転移性卵巣腫瘍の 1 例…………… 40

トヨタ記念病院 産婦人科

川満 翼、後藤 瑛奎、小林 太一、西田 裕亮、橋本 明璃、加藤 幹也、村井 健、
田野 翔、岸上 靖幸、小口 秀紀

座長：田野 翔（名古屋大学医学部附属病院 産科婦人科）

田中 里美（順天堂大学医学部附属静岡病院 産婦人科）

40. 短期間に急速増大し、多嚢胞性超音波所見を呈した低異型度子宮内膜間質肉腫の1例…………… 40

金沢大学附属病院 産科婦人科

飯塚 崇、細野 隆、横田 貴子、加戸 太陸、八十島 巖、田中 有華、鈴木 拓馬、
神田 龍人、鏡 京介、安彦 郁41. 胚移植後の卵管卵巣膿瘍に対し経膈超音波ガイド下穿刺ドレナージ、
エタノール固定術が有用であった一例…………… 41

トヨタ記念病院 産婦人科

藤川 翔大、下川 浩希、小林 太一、西田 裕亮、柴田 莉奈、加藤 幹也、田野 翔、
鵜飼 真由、岸上 靖幸、小口 秀紀42. 術中腹腔鏡用超音波検査が有用であった卵巣妊娠と悪性が疑われる卵巣腫瘍を
合併した1例…………… 41

トヨタ記念病院 周産期母子医療センター 産科

浅田 健正、後藤 瑛奎、橋本 明璃、村井 健、森 将、春原 友海、竹田 健彦、
田野 翔、岸上 靖幸、小口 秀紀

43. 経膈超音波断層法が術前診断に有用であった卵巣甲状腺腫の1例…………… 42

トヨタ記念病院 産婦人科

後藤 瑛奎、藤川 翔大、河原 颯、下川 浩希、浅田 健正、西田 裕亮、加藤 幹也、
田野 翔、岸上 靖幸、小口 秀紀

座長：福本 義輝（社会福祉法人 恩賜財団 済生会松阪総合病院 医療技術部 臨床検査課）

44. 超音波検査が有用であった腎生検後に腎動静脈瘻および後腹膜血腫を認めた一例… 42

済生会松阪総合病院 医療技術部・臨床検査課

堀内 明子、増田 柚紀、古川 万葉、石井 純奈、小宮 彩加、岸江 知哉、中川真理子、
林 豊、福本 義輝

45. CTにて腫瘍様所見を呈し、超音波所見との乖離を認めた腎盂尿管移行部 IgG4関連疾患の一例…………… 43

¹ 社会医療法人 畿内会 岡波総合病院 放射線部、² 同 放射線科

上田 健司¹、奥 翔太郎¹、寺内 一真²

46. 頸動脈ステント留置術前評価における DSA 狭窄率と頸動脈超音波血流速度指標 の関連…………… 43

公立東濃中部医療センター 放射線科

宮園 友規、瀬瀬 恵、土屋 摩祐、尾関 徹亮、原 夏紀、田中 洋

47. 3rd ハーモニックイメージの画像特性と視覚評価の検討…………… 44

中部国際医療センター 放射線技術部

坪内 隆将

座長：中岡 和徳（藤田医科大学 消化器内科学）

松原 浩（豊橋市民病院 消化器内科）

48. 健診で経時的に観察し、造影エコーが診断に有用であった胆管内乳頭状腫瘍の1例…………… 44

¹ 医療法人 山下病院 放射線部、² 同 消化器内科、³ 名古屋大学 消化器内科

原 寛人¹、野々垣秀彦¹、大當 泰次¹、今枝 瑠美¹、白瀬 七海¹、成瀬 豊¹、
 服部 昌志²、乾 和郎²、伊藤 隆徳³、川嶋 啓揮³

49. 造影超音波検査にて腫瘍内部に持続的濃染を認めた胆管細胞癌の一例…………… 45

¹ 社会医療法人宏潤会 大同病院 超音波診断・生理検査センター、

² 同 大同病院 消化器内科、³ 同 病理診断科、

⁴ 名古屋大学医学部附属病院 消化器内科

近藤 日南¹、佐野 充子¹、渡邊由利加¹、宮坂 雄太¹、浜田奈穂子¹、宮原 智里¹、
 小島 伊織³、西川 貴広²、野々垣浩二²、石津 洋二⁴

50. 造影超音波が有用であった若年発症肝内胆管癌の1例…………… 45

¹ 藤田医科大学病院 消化器内科、² 藤田医科大学岡崎医療センター 病理診断科、

³ 藤田医科大学病院 病理診断科、⁴ 藤田医科大学岡崎医療センター 消化器内科

四方 慶貴¹、河村 岳史¹、中野 卓二¹、田中 浩敬¹、中岡 和徳¹、西島 亜紀²、
 葛谷 貞二¹、南口早智子³、廣岡 芳樹⁴、大野栄三郎¹

51. 超音波検査が発見契機となった未破裂膵十二指腸動脈瘤の1例…………… 46

¹ 豊橋市民病院 診療技術局 放射線技術室、² 同 消化器内科

堀川 智加¹、内藤 岳人²、井上恵理子¹、木浦 靖枝¹、安井 美和¹、檜野さやか¹、
 山田 友紀¹、伊藤 恵望¹、加藤亜紀子¹、松原 浩²

52. 経食道的 EUS-FNB により病理診断が得られた原発性肺扁平上皮癌の1例…………… 46

¹ 岐阜赤十字病院 消化器内科、² 岐阜大学医学部附属病院 第一内科

森 建次¹、上村 真也²、川出 真史¹、荒尾 真道¹、寺倉 大志¹

座長：菊池 正和（山下病院 消化器内科）

竹内 一訓（大同病院 消化器内科）

53. 乳児肥厚性幽門狭窄症にて幽門形成術が必要となった1症例…………… 47

金沢医科大学病院 医療技術部 診療放射線技術部門

清水 正生、黒田奈菜子、長迫 千寛、佐藤恵梨子、加藤 靖博、坪野 寿恵、山田 正則、
山村 博

54. 腹部POCUS（透診）により瘻孔内の気泡移動を捉え診断し得た虫垂S状結腸瘻 の1例…………… 47

¹ ハッピー胃腸クリニック 消化器内科、² 同 超音波検査室

豊田 英樹¹、豊田 美香¹、作野 綾²

55. 超音波検査が契機で診断された管内発育型小腸GISTの一例…………… 48

¹ 医療法人社団 浜田内科胃腸科 放射線部、² 同 消化器内科

加藤 明德¹、浜田 実²

56. 健診異常所見から発見に至った十二指腸GISTの1例…………… 48

¹ 名鉄病院 放射線科、² 同 消化器内科

竹下 雄大¹、竹田 欽一²、西尾 雄司²、大林 友彦²、濱崎 元伸²、山本 佳奈²、
伊藤 将倫¹、今泉 延¹、野島あゆみ¹

57. 超音波検査で門脈ガス血症が疑われた腸回転異常を伴わない小腸軸捻転の一例…………… 49

大垣市民病院 医療技術部診療検査科

浦崎 茜、小川 定信、清水 唯、作田 芽以、福島 智久、後藤 竜也、高橋 健一、
乙部 克彦

58. 造影CT施行困難例において超音波検査および大腸内視鏡検査（CS）所見から診断 した腹部アンギーナの1例…………… 49

¹ 一宮市立市民病院 超音波検査室、² 同 消化器内科

鈴木 大器¹、大井 勝子¹、上村 芳弘¹、溝口 奈実¹、日比野雄作¹、伊藤 翔¹、
片桐 卓郎¹、平松 武²、金森 信一²、側島 友²

座長：笹木優賢（藤田医科大学病院 臨床検査部）

59. 表皮嚢腫と診断したが異なる病理診断であった症例の検討
 ー当院における表皮嚢腫超音波所見との比較ー…………… 50
- ¹ 地方独立行政法人 三重県立総合医療センター 中央放射線部、
² 同 消化器内科、
³ 同 皮膚科
 安本 浩二¹、橋本 良亮¹、石橋 幸弥¹、白木 克哉²、加古 智子³、刀根 淳也¹
60. 超音波検査が有用であった血管内腫瘍の1例…………… 50
- ¹ 地方独立行政法人 岐阜県総合医療センター 中央放射線部 兼 超音波検査部、
² 同 超音波検査部
 高木 理光¹、稲田 隆行²、野田 俊之²
61. 超音波検査にて経験した頸部のデスモイド型線維腫症の一症例…………… 51
- ¹ 藤田医科大学病院 放射線部、² 同 臨床検査部、
³ 同 耳鼻咽喉科・頭頸部外科、⁴ 藤田医科大学 医学部 放射線医学
 佐々木毬子¹、高井 洋次¹、笹木 優賢²、高村 マキ¹、西村 友香¹、川添瑛見子¹、
 武藤 夏織³、加藤 久幸³、池田 裕隆⁴